

**FACULTE DE MEDECINE TOULOUSE-PURPAN**

**LABORATOIRE D'ANATOMIE**

# **VESSIE ET URETRE**

**Pr. Jacques MOSCOVICI**

**P.C.E.M. 2**

**Année 2005-2006**

# **LA VESSIE**



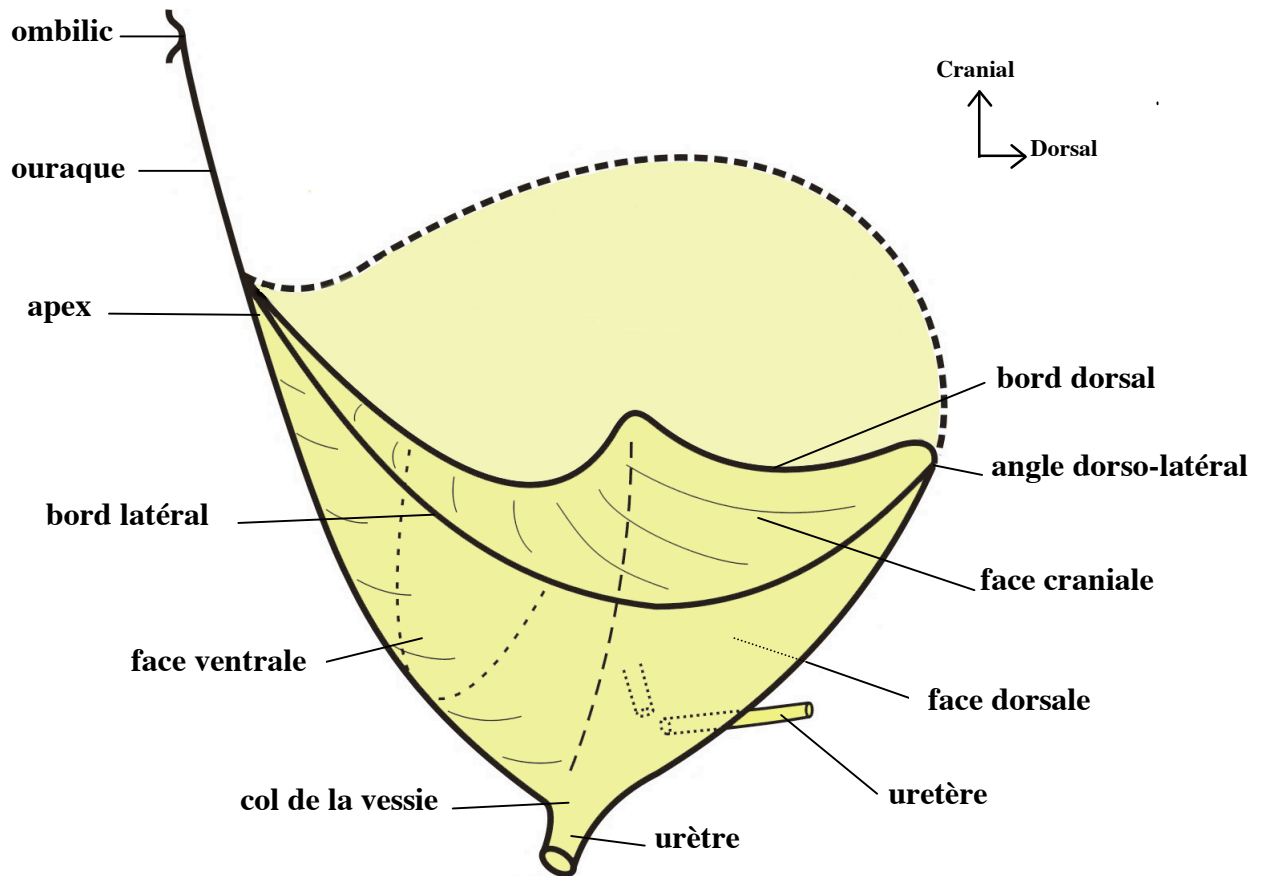

**Configuration externe de la vessie**  
(vue latérale gauche)



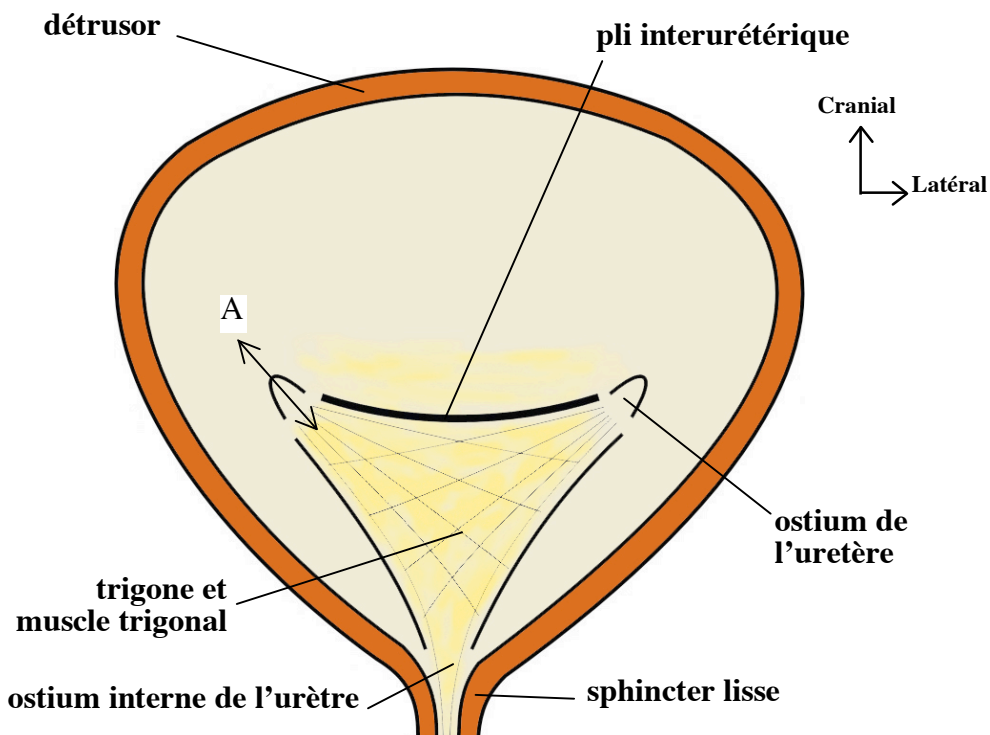

**Configuration interne et structure de la vessie**  
(coupe frontale, vue du segment dorsal)



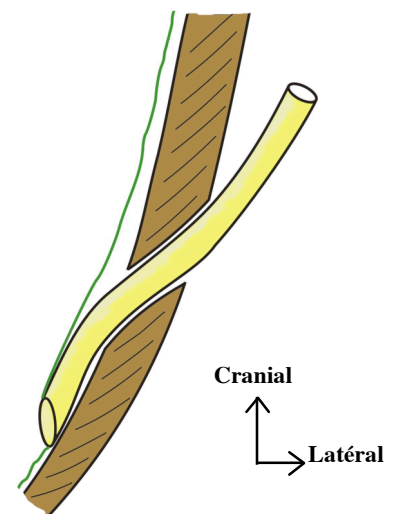

**Coupe A : partie intra-murale de l'urètre**



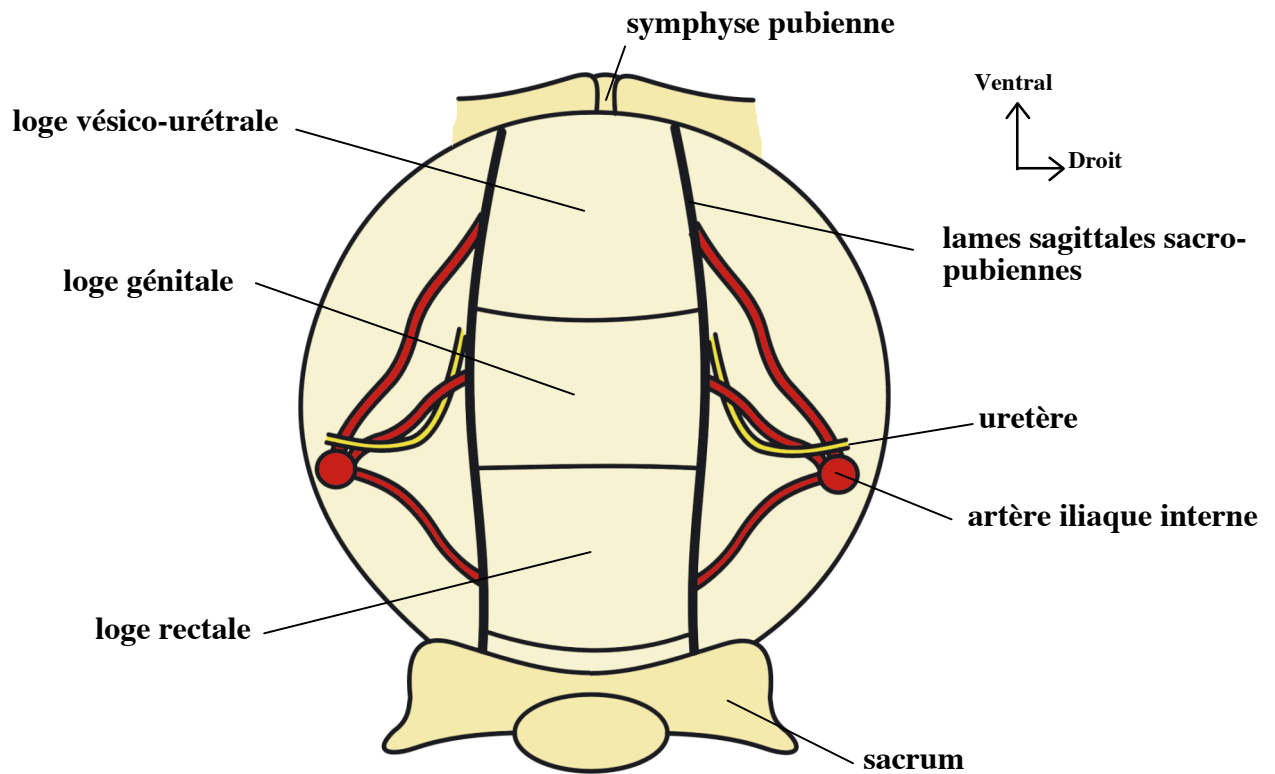

**Représentation schématique du petit bassin**  
(coupe horizontale)



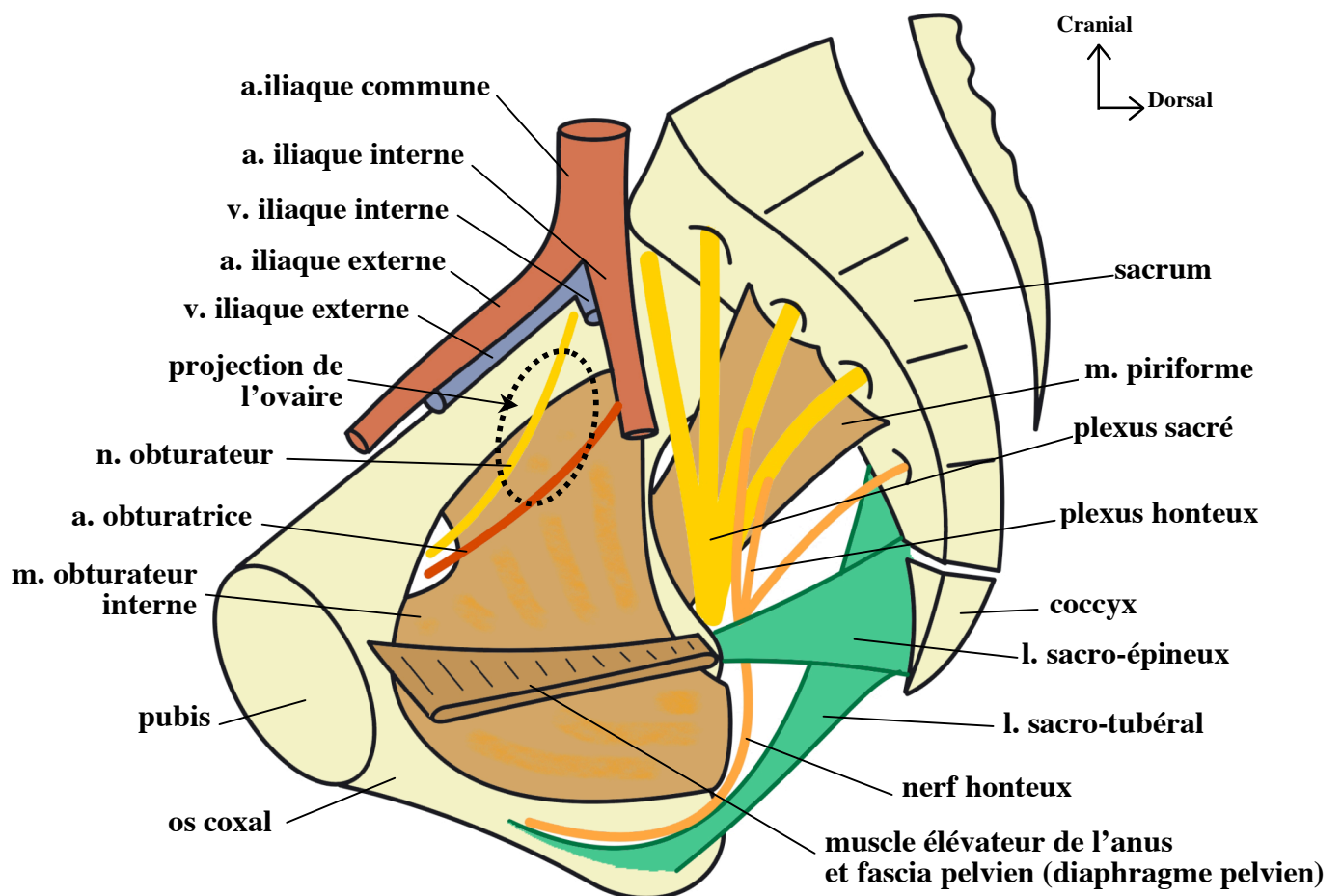

**Vue endopelvienne de la paroi latérale du petit bassin**



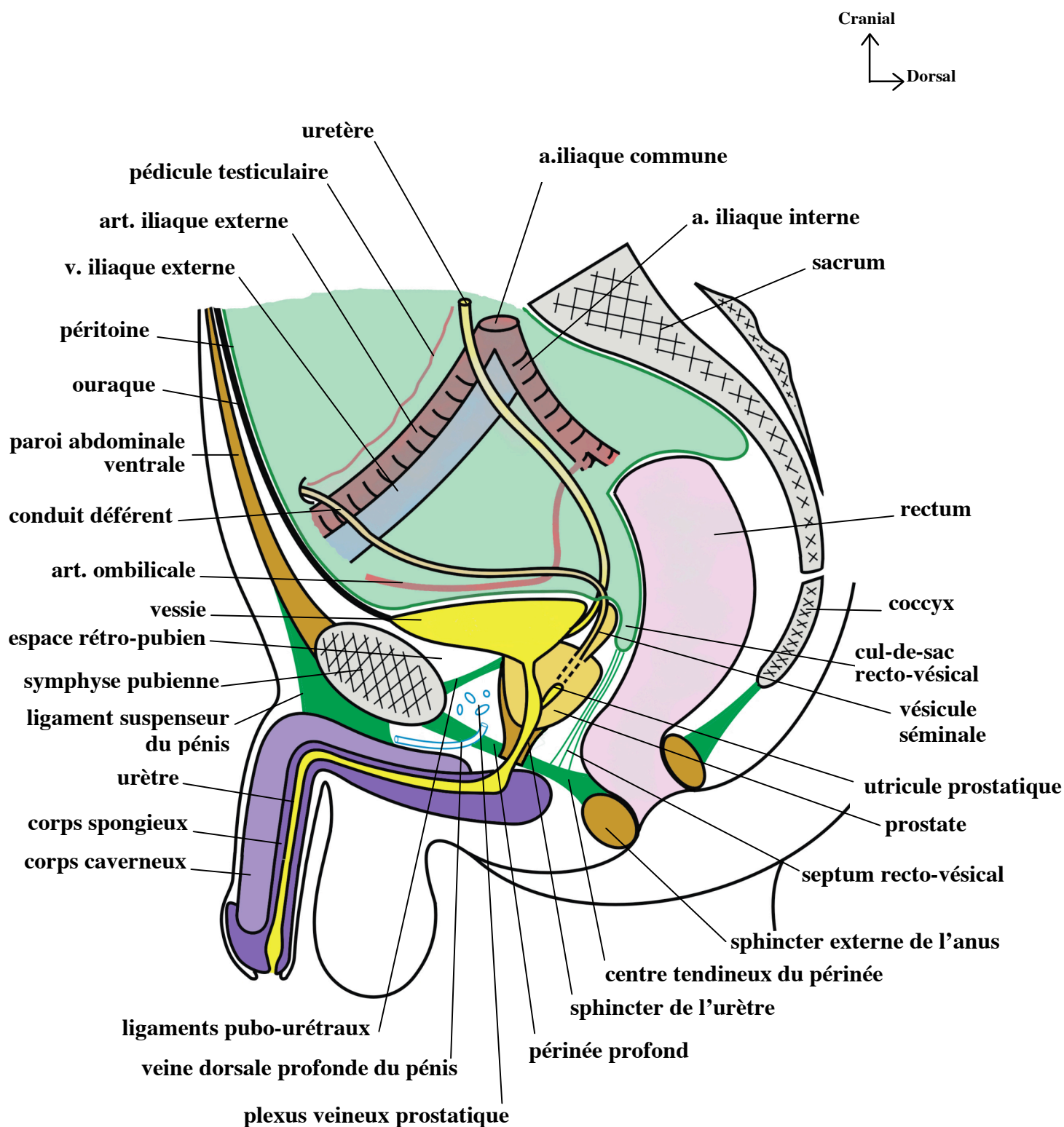

**Coupe sagittale médiane du petit bassin et du périnée chez l'homme (vue du segment droit de la coupe)**



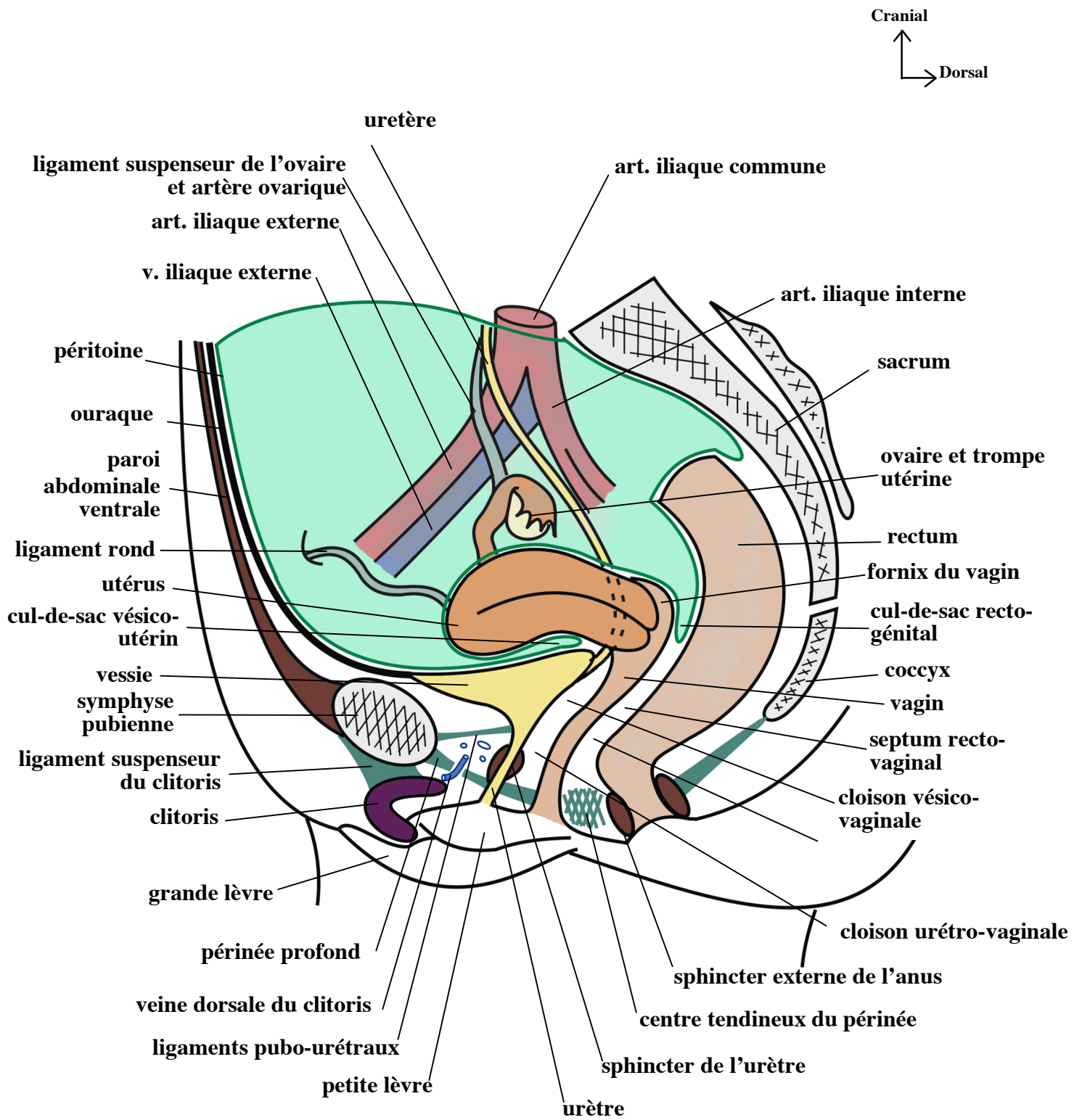

**Coupe sagittale médiane du petit bassin et du périnée chez la femme (vue du segment droit de la coupe)**



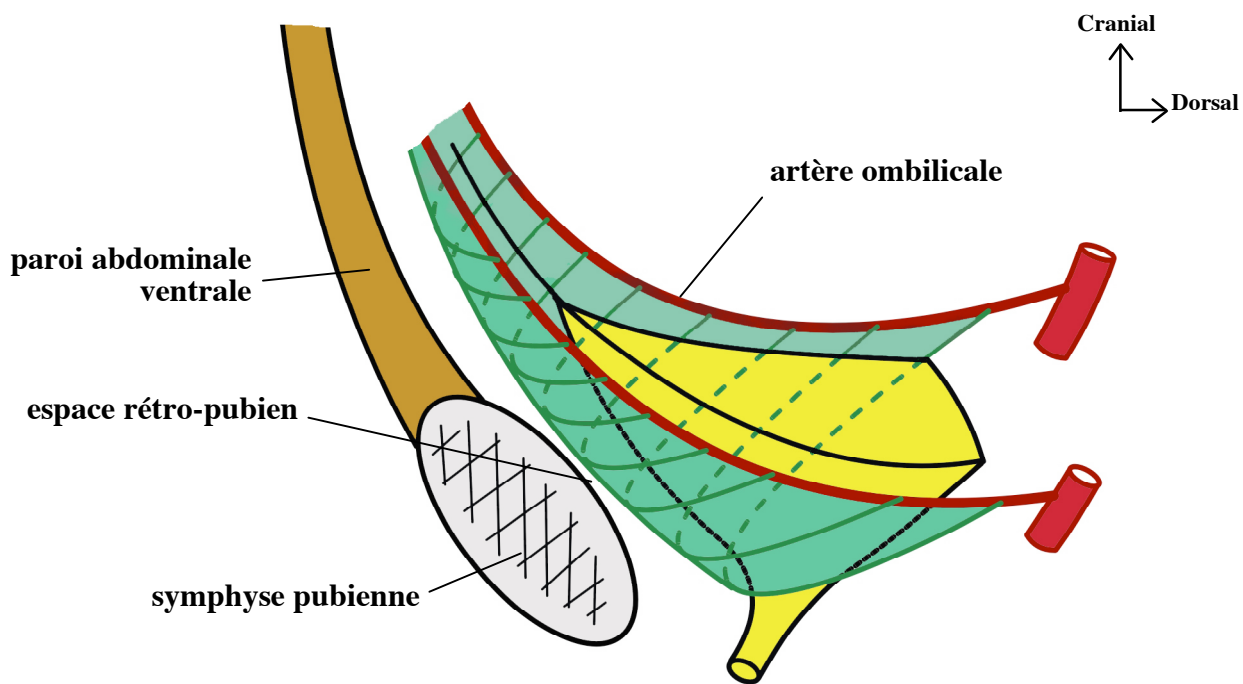

**Aponévrose ombilico-prévésicale**  
(vue latérale gauche)

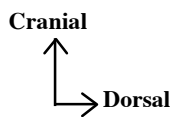

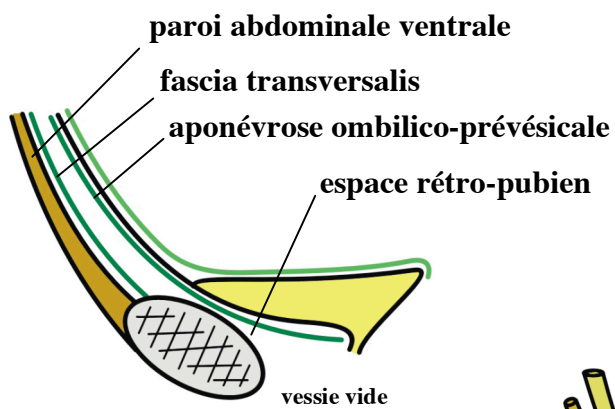

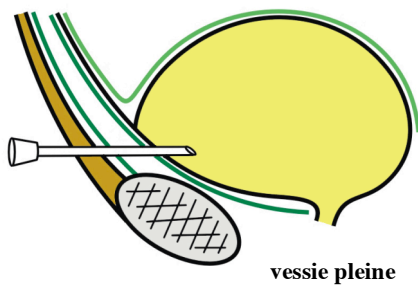

**Rapports avec la paroi abdominale**

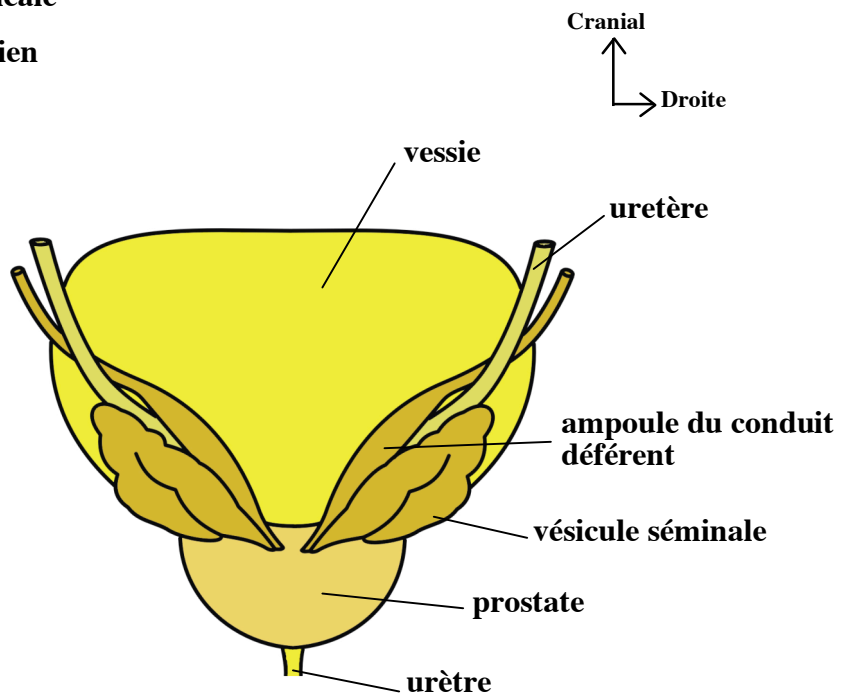

**Rapports de la face dorsale de la vessie**





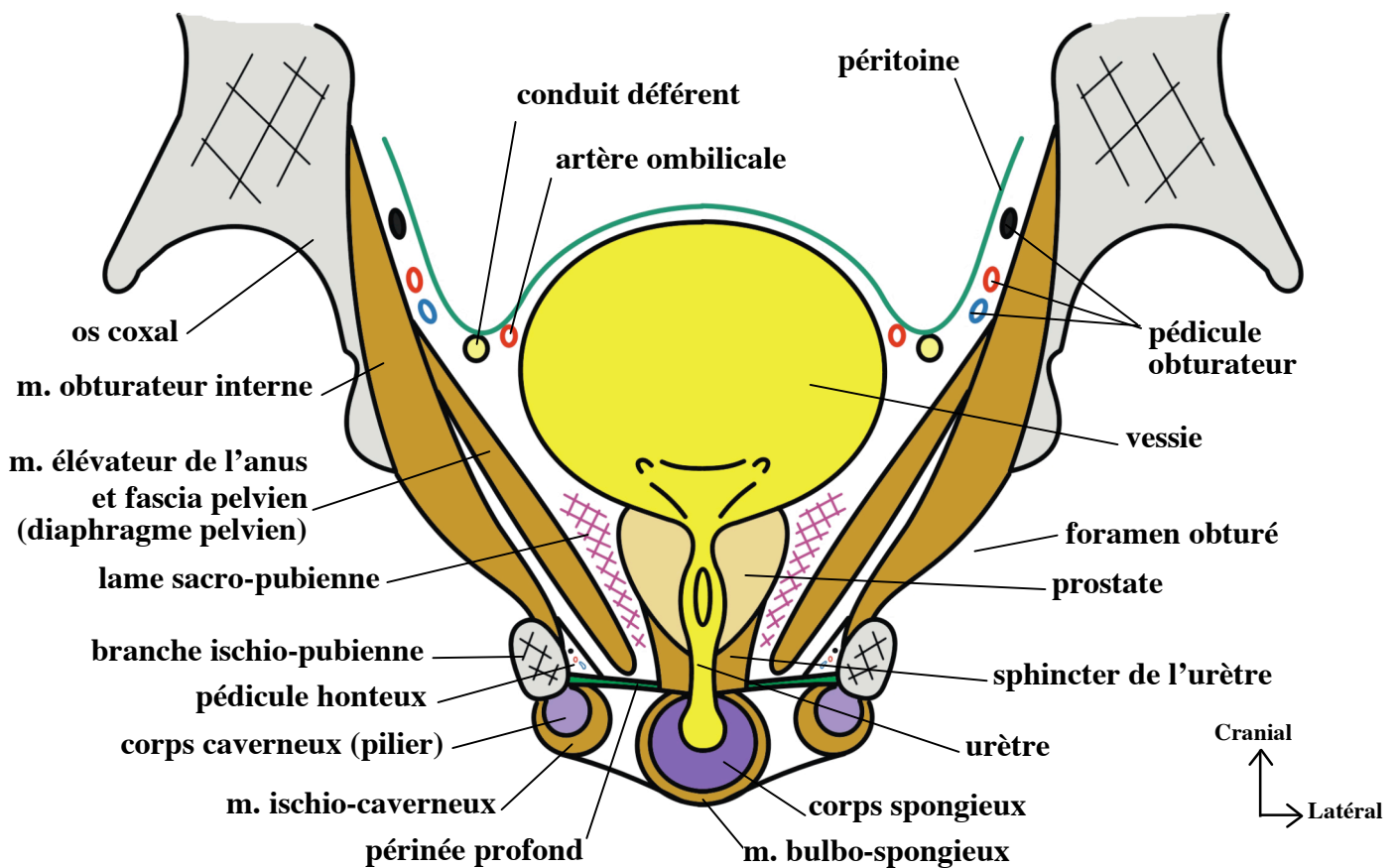

**Coupe frontale du petit bassin et du périnée passant par la vessie chez l'homme**



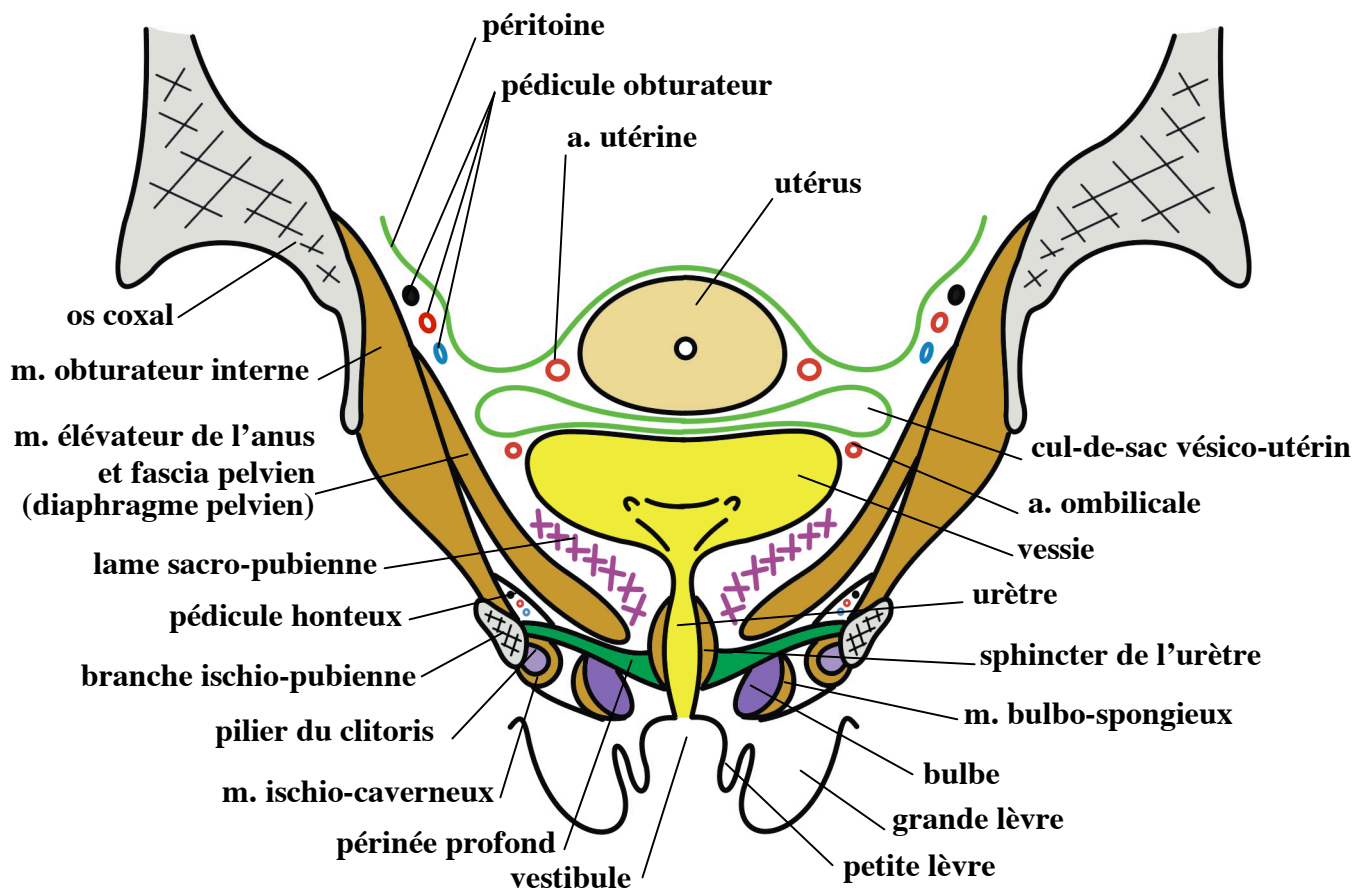

**Coupe frontale du petit bassin et du périnée passant par la vessie chez la femme**

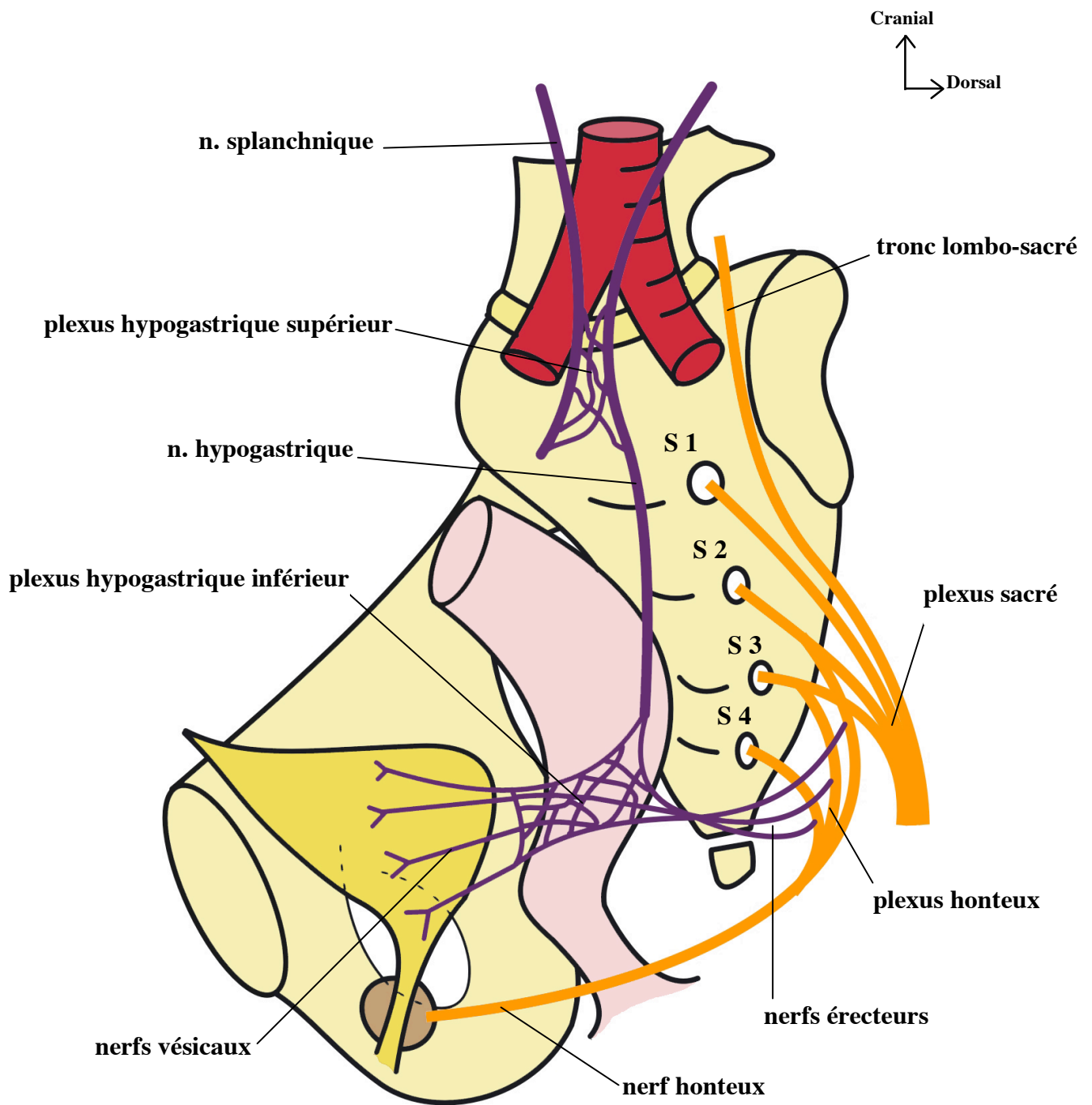

**Innervation de la vessie et du sphincter de l'urètre**

# **L'URETRE**



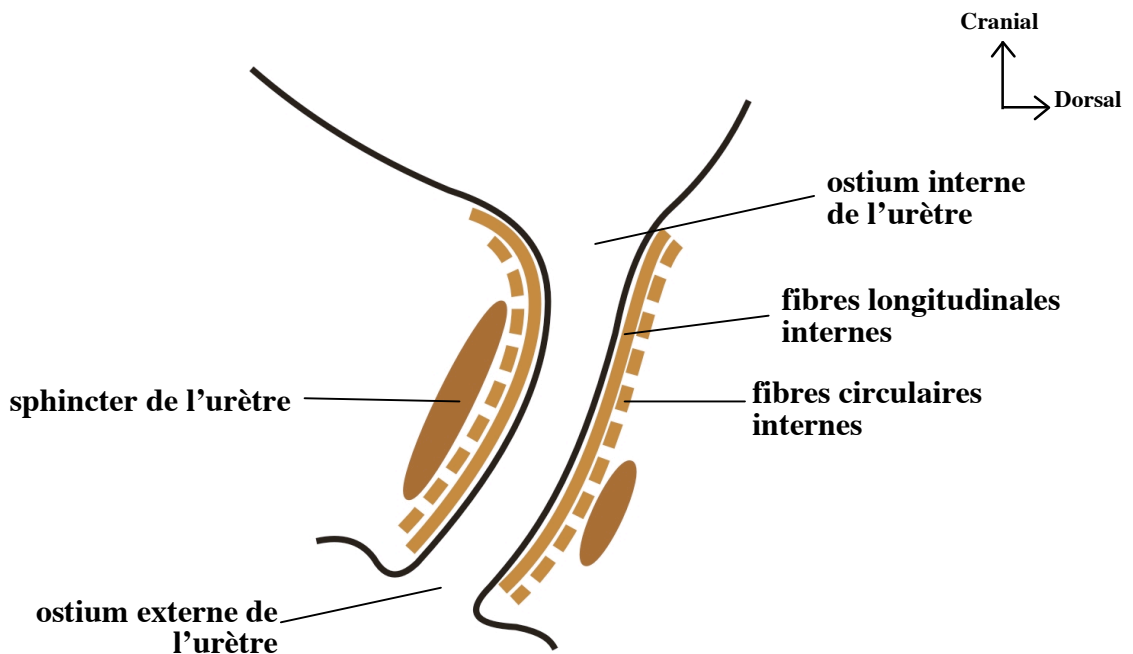

**Urètre féminin (coupe sagittale médiane)**



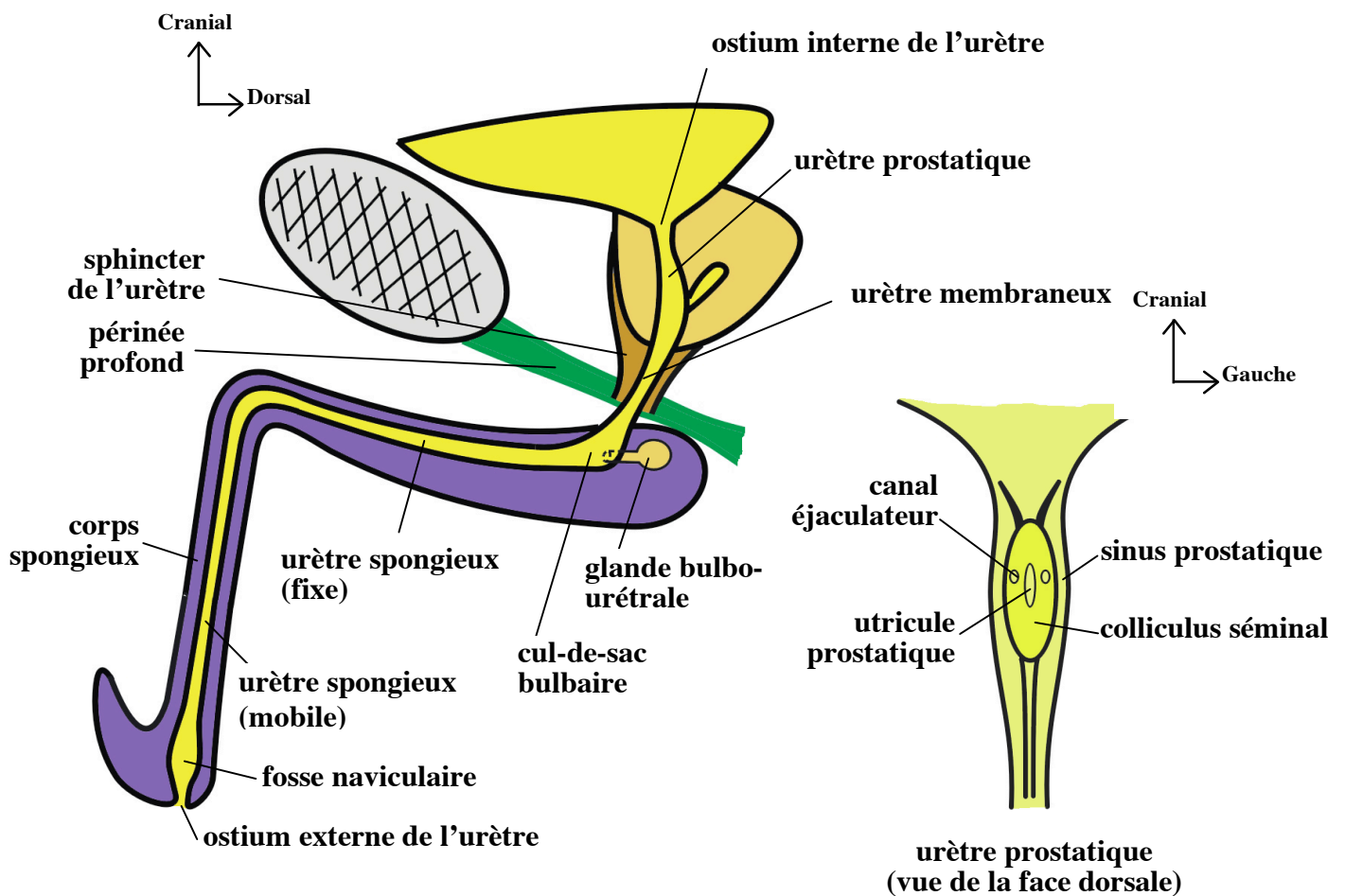

**urètre masculin  
(coupe sagittale médiane)**