Configuration externe de la vessie
(vue latérale gauche)



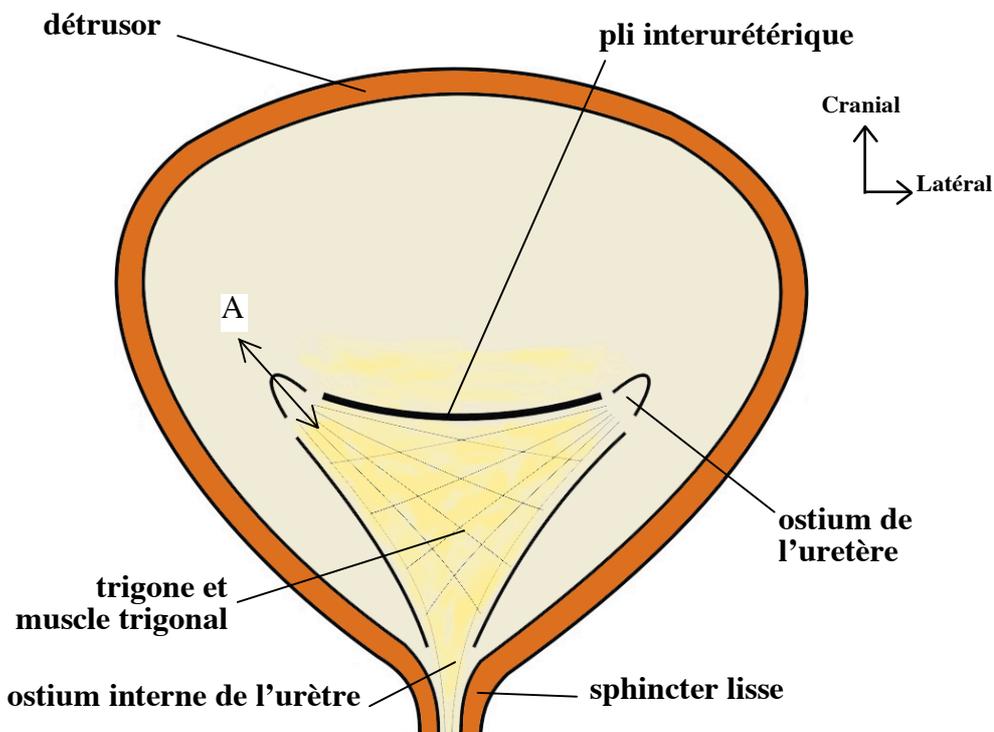

Configuration interne et structure de la vessie
(coupe frontale, vue du segment dorsal)



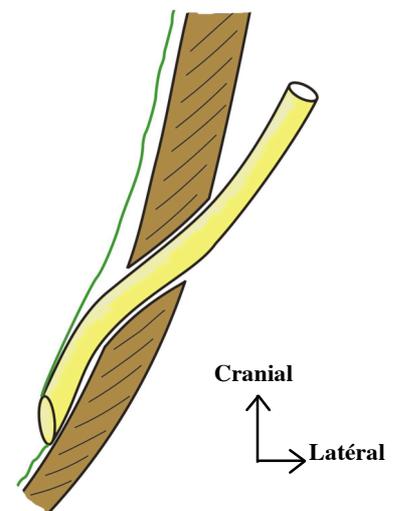

Coupe A : partie intra-murale de l'urètre



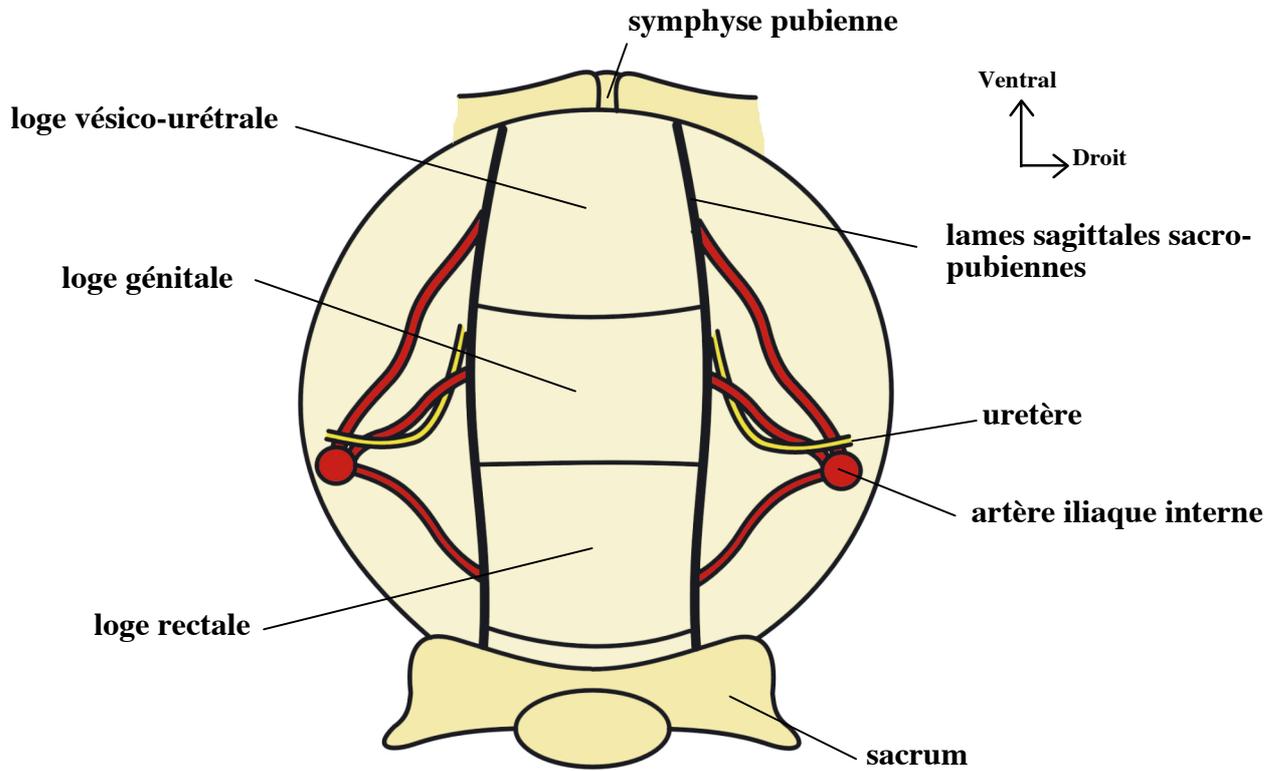

Représentation schématique du petit bassin
(coupe horizontale)



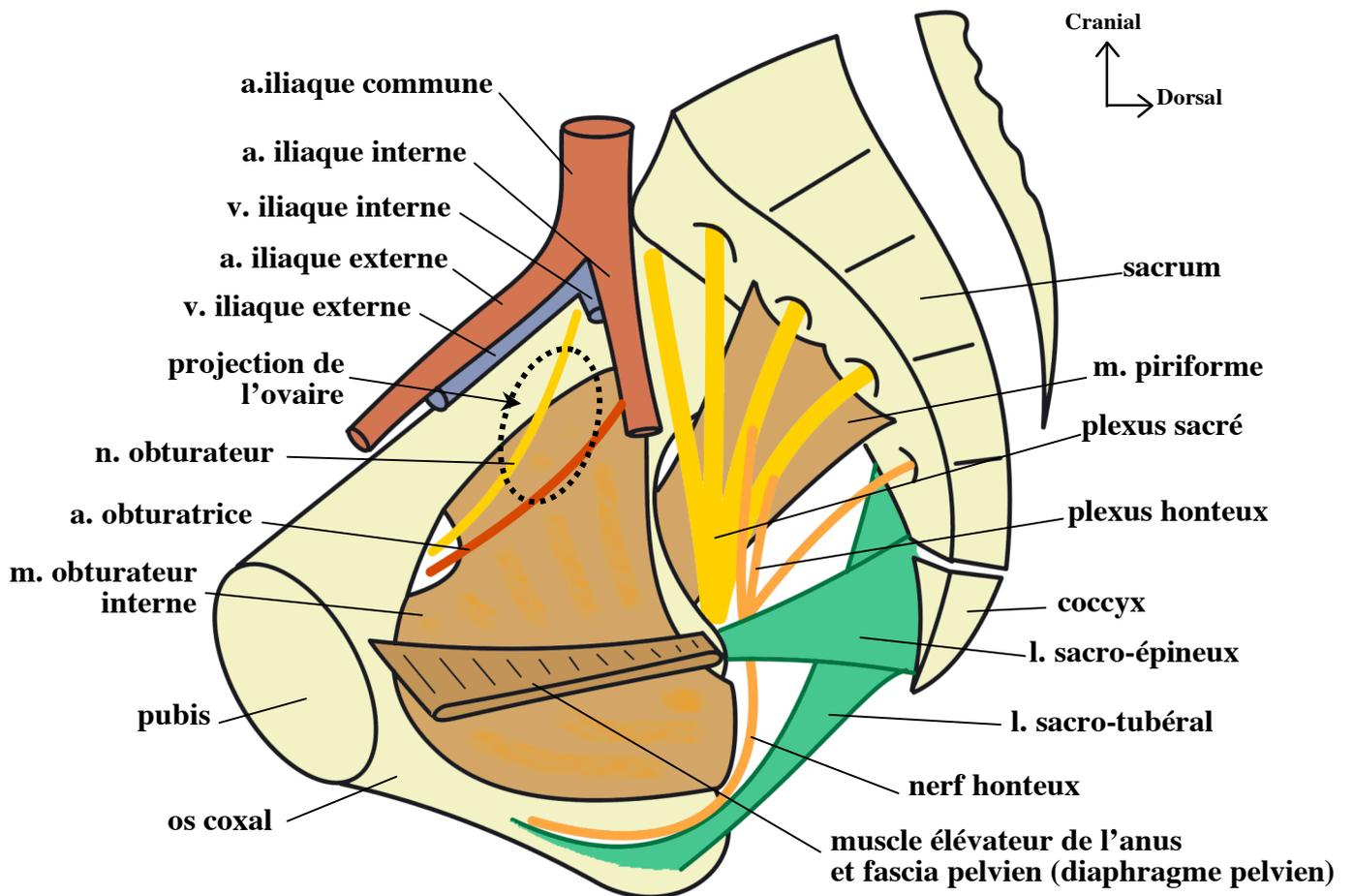

Vue endopelvienne de la paroi latérale du petit bassin



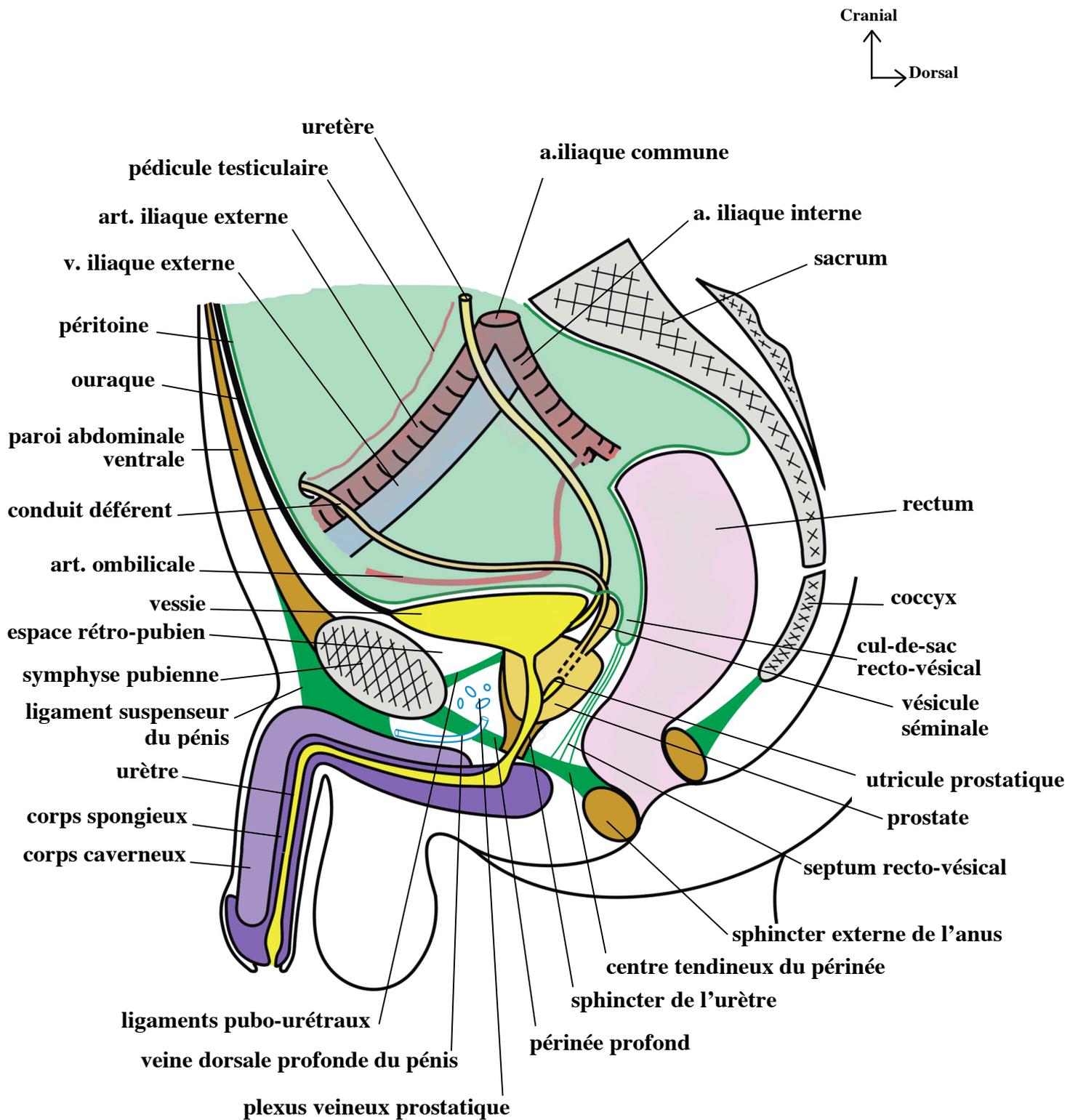

Coupe sagittale médiane du petit bassin et du périnée chez l'homme (vue du segment droit de la coupe)



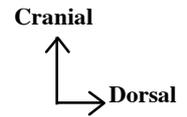

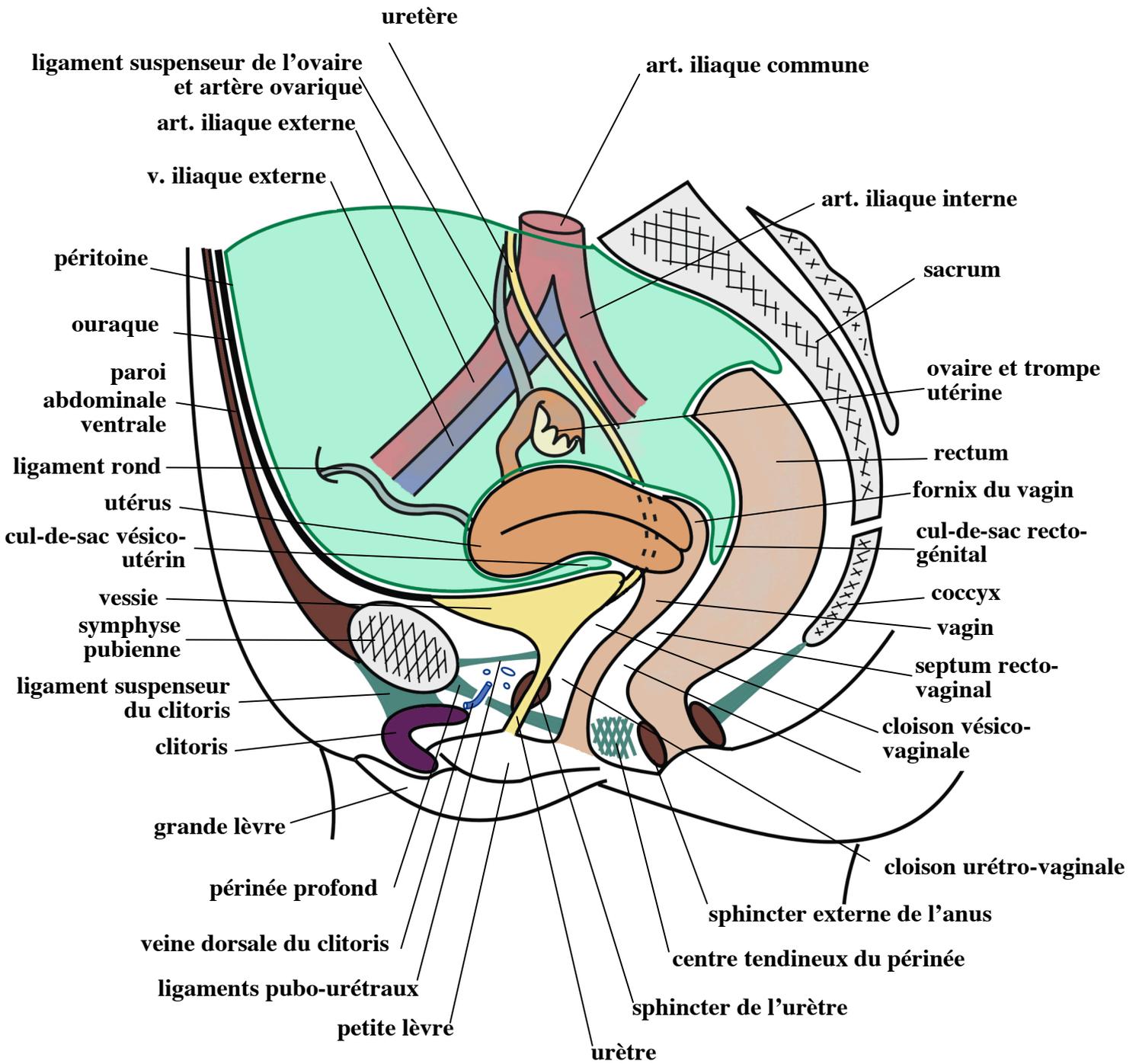

Coupe sagittale médiane du petit bassin et du périnée chez la femme (vue du segment droit de la coupe)

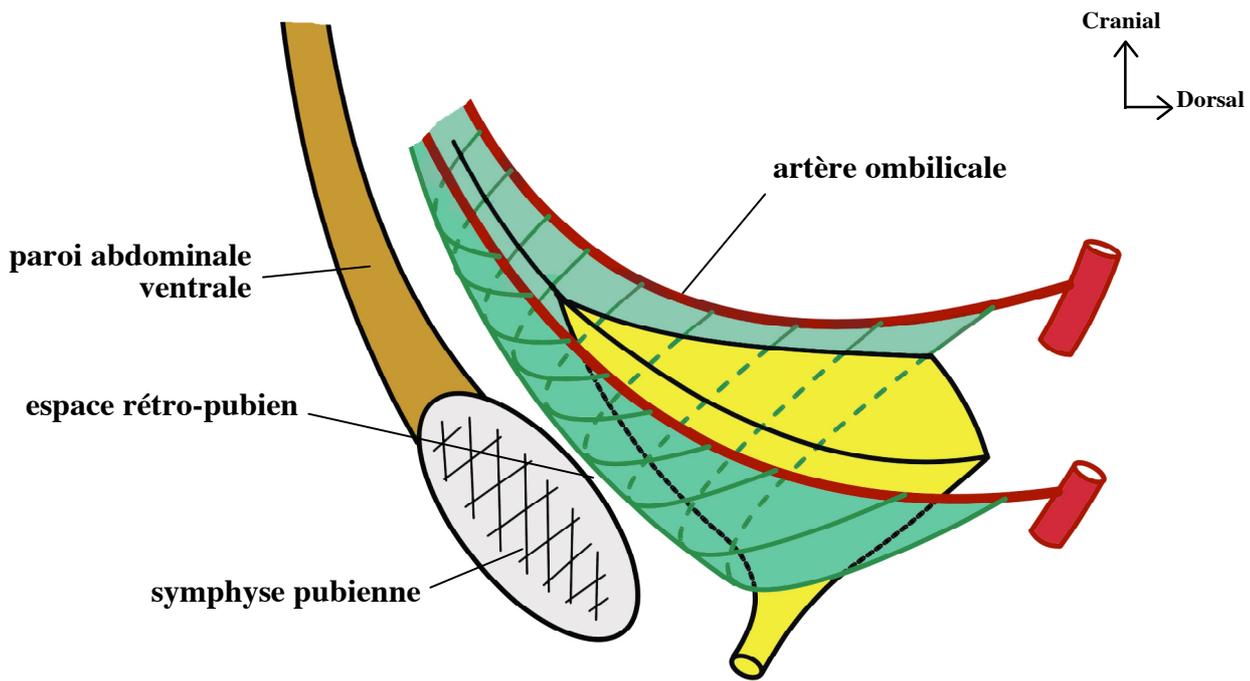

Aponévrose ombilico-prévésicale
(vue latérale gauche)

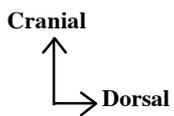

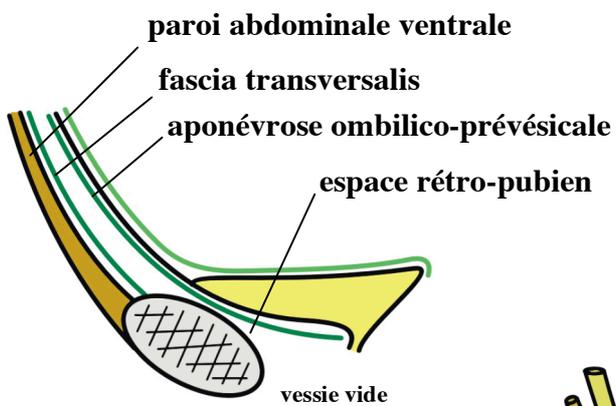

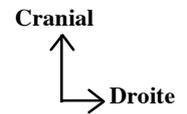

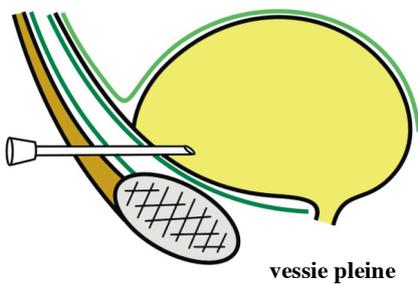

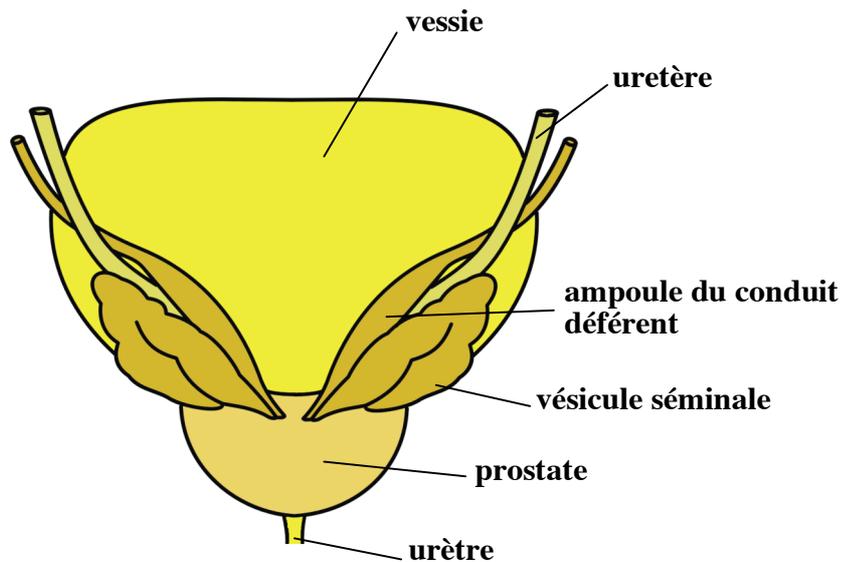

Rapports avec la paroi abdominale

Rapports de la face dorsale de la vessie



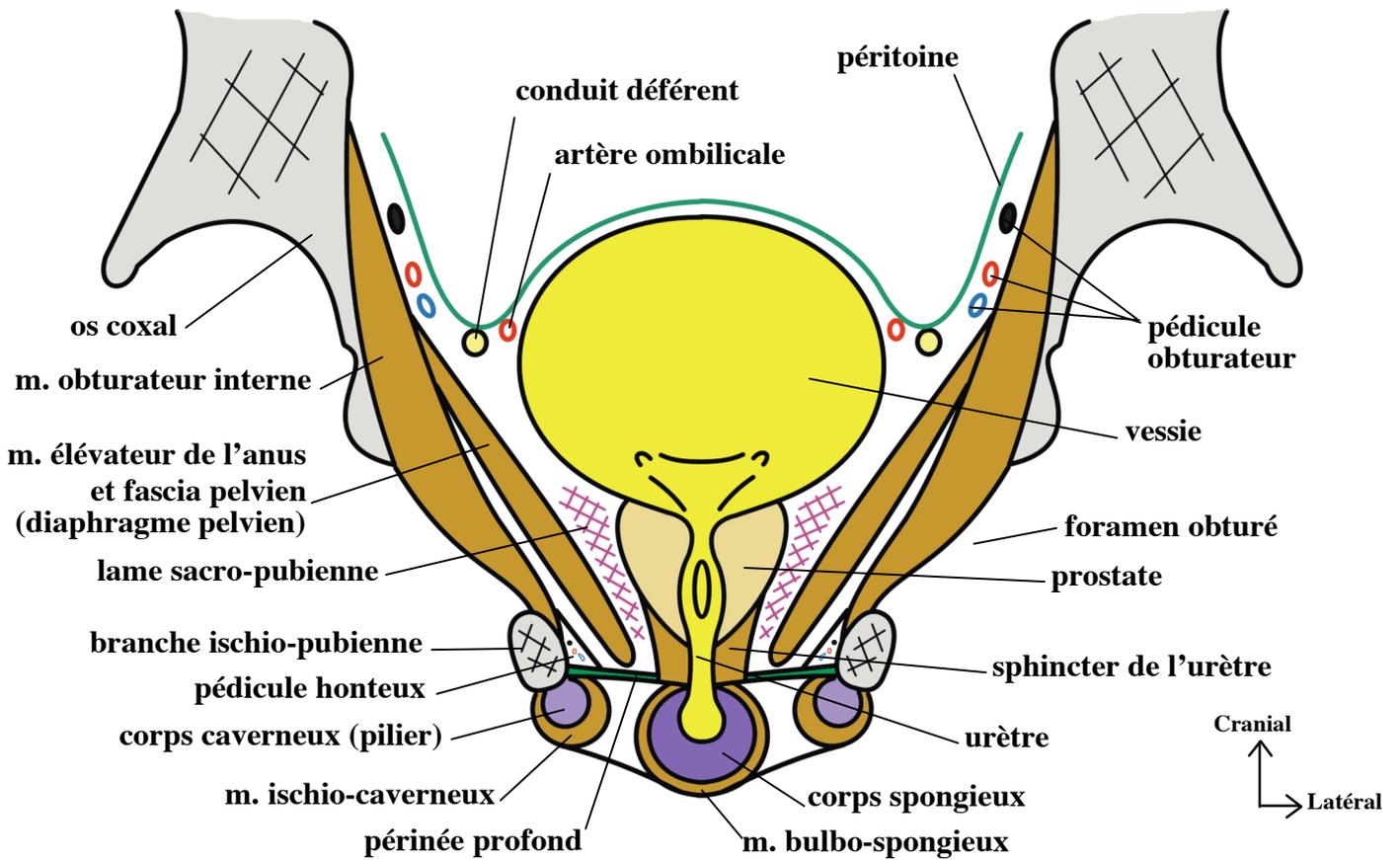

Coupe frontale du petit bassin et du périnée passant par la vessie chez l'homme



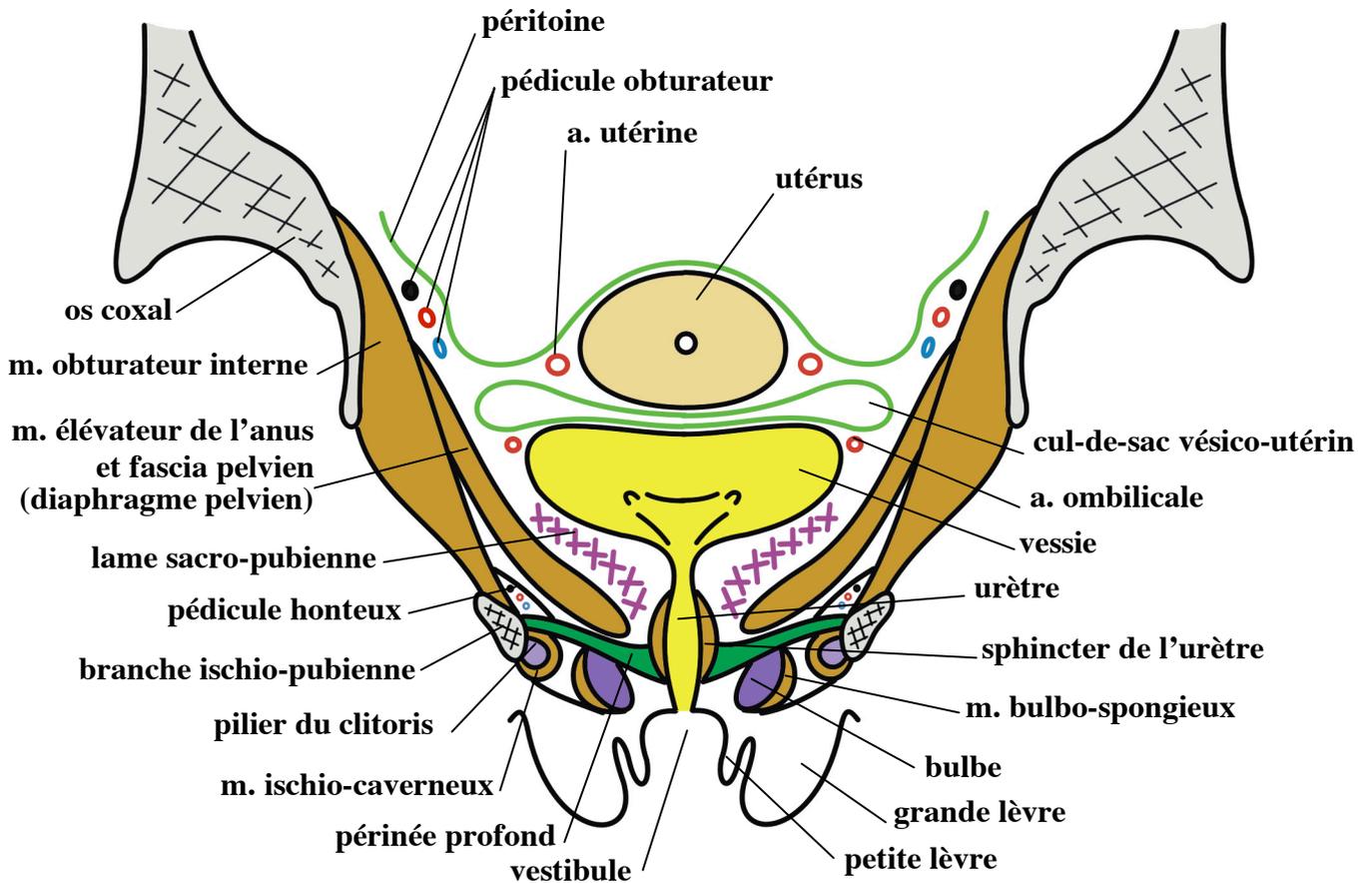

Coupe frontale du petit bassin et du périnée passant par la vessie chez la femme



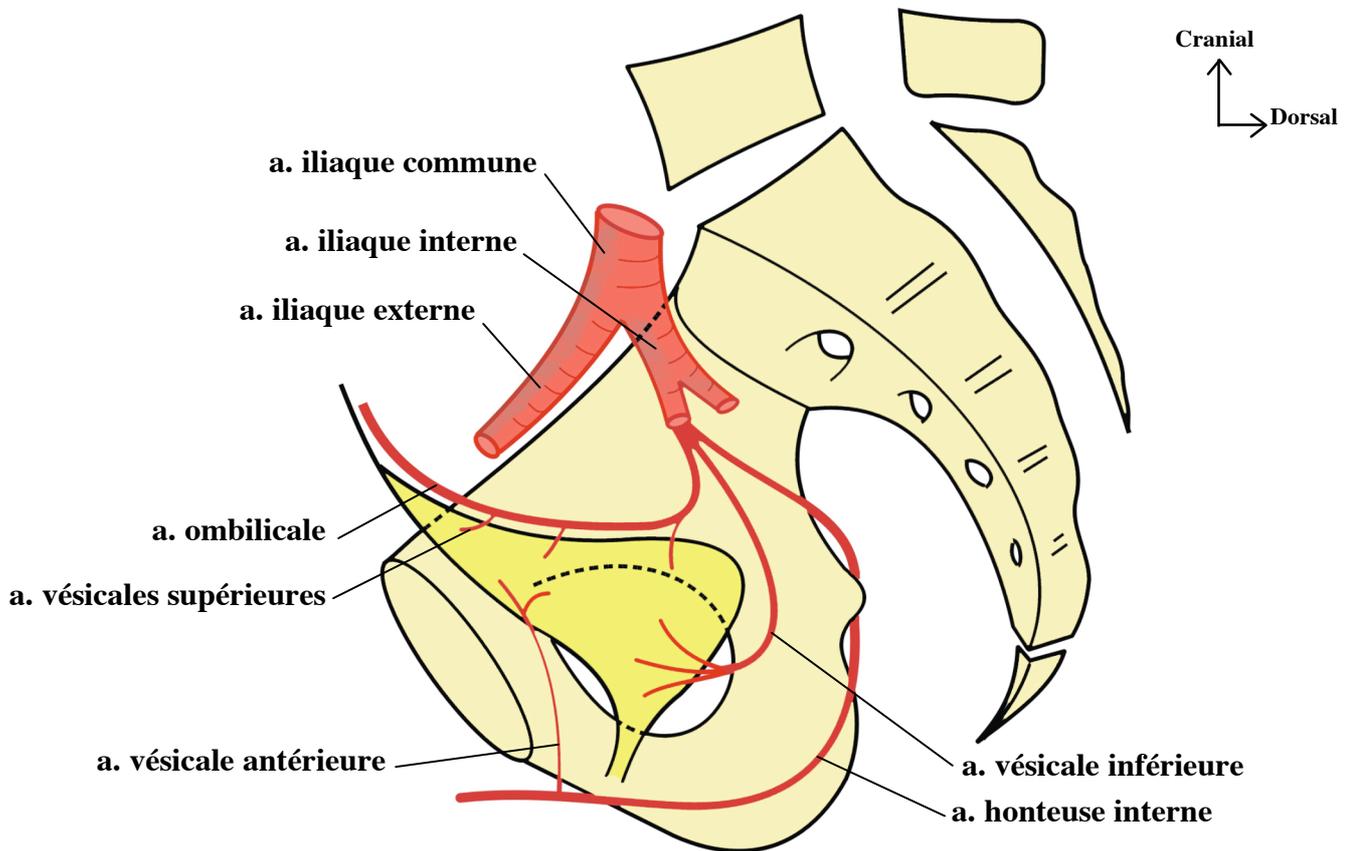

Vascularisation artérielle de la vessie

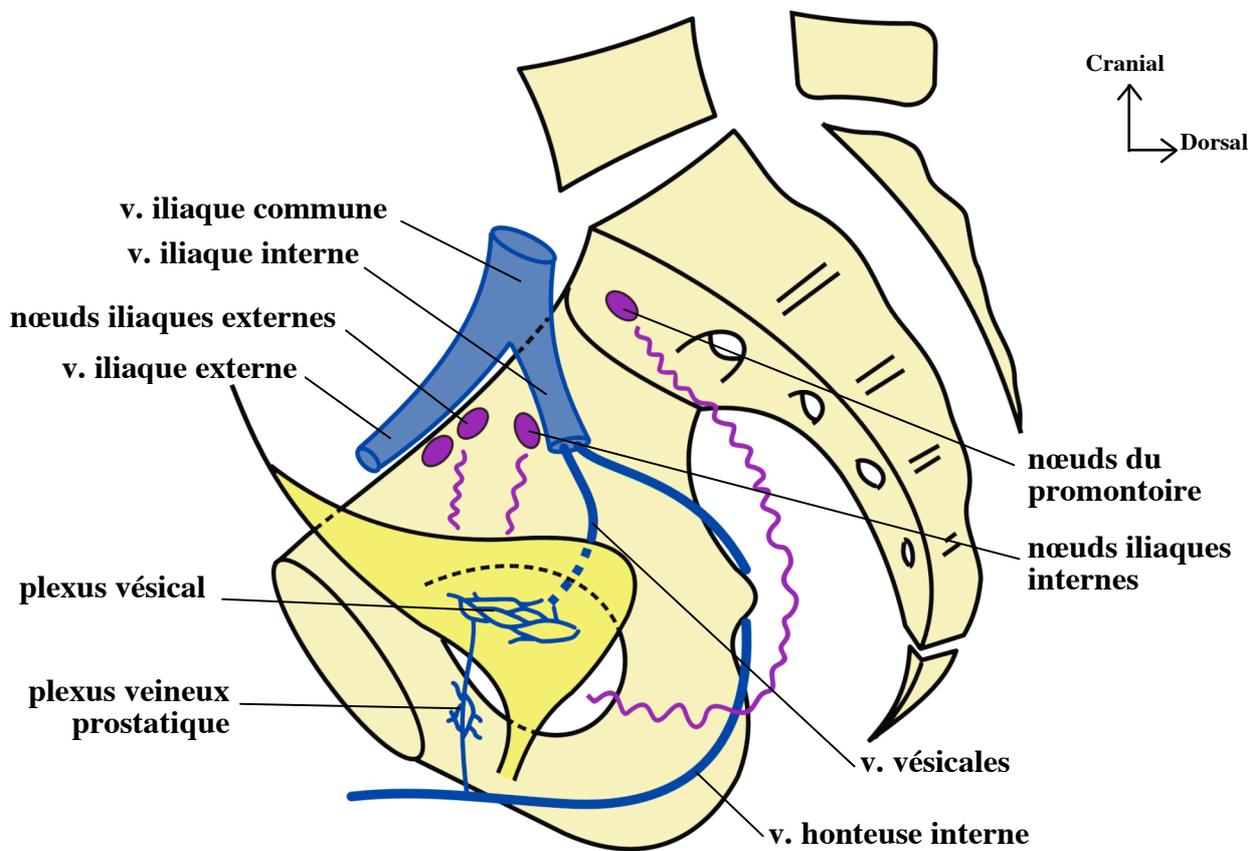

Vascularisation veineuse et lymphatique de la vessie

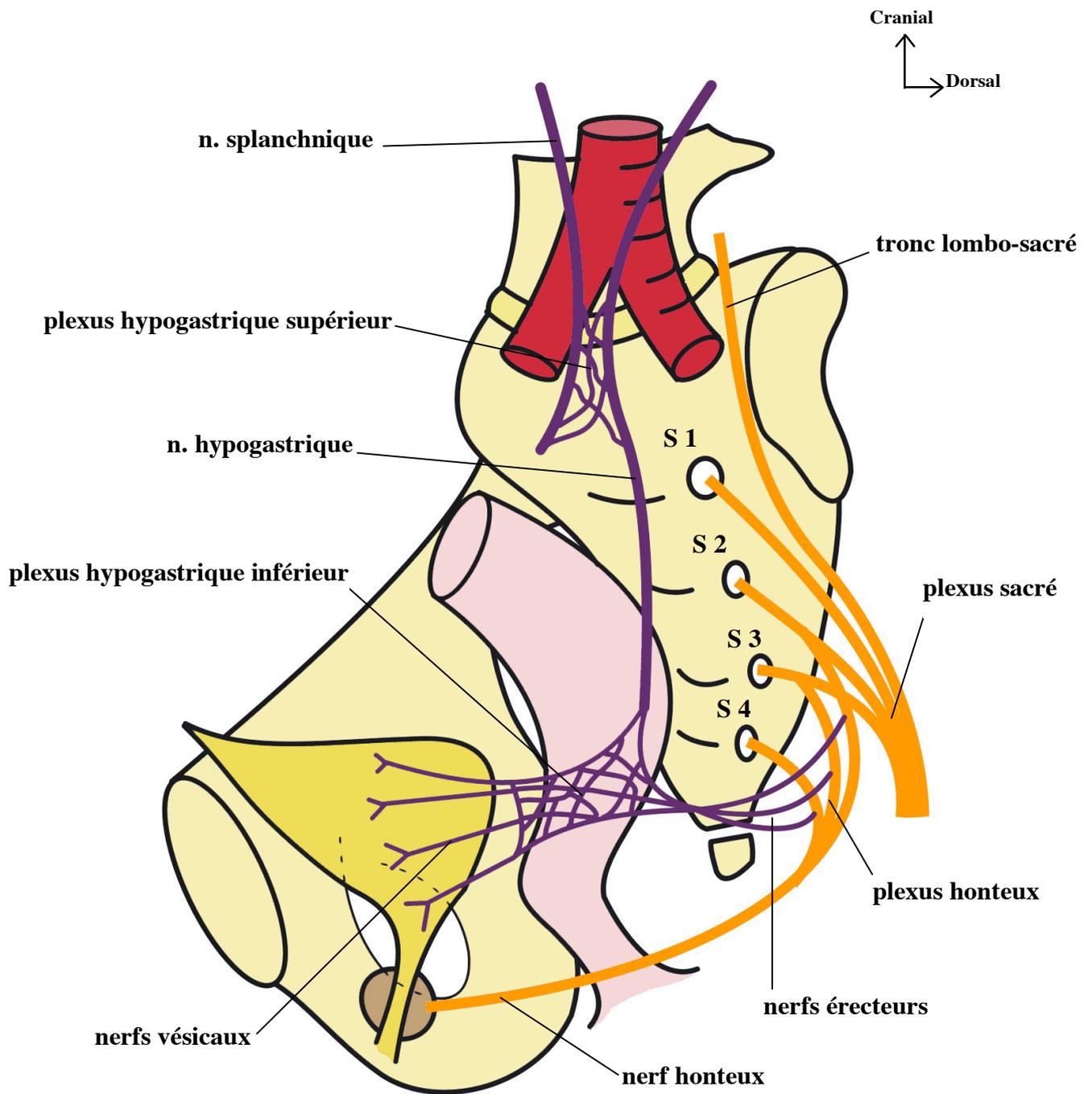

Innervation de la vessie et du sphincter de l'urètre

L'URETRE



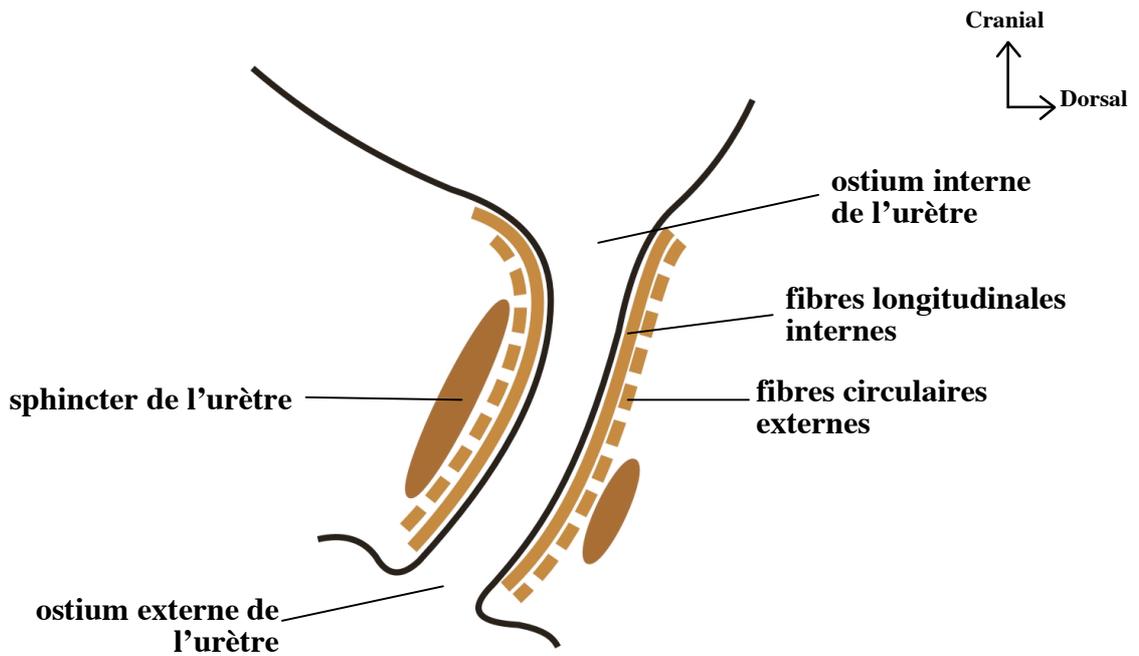

Urètre féminin (coupe sagittale médiane)



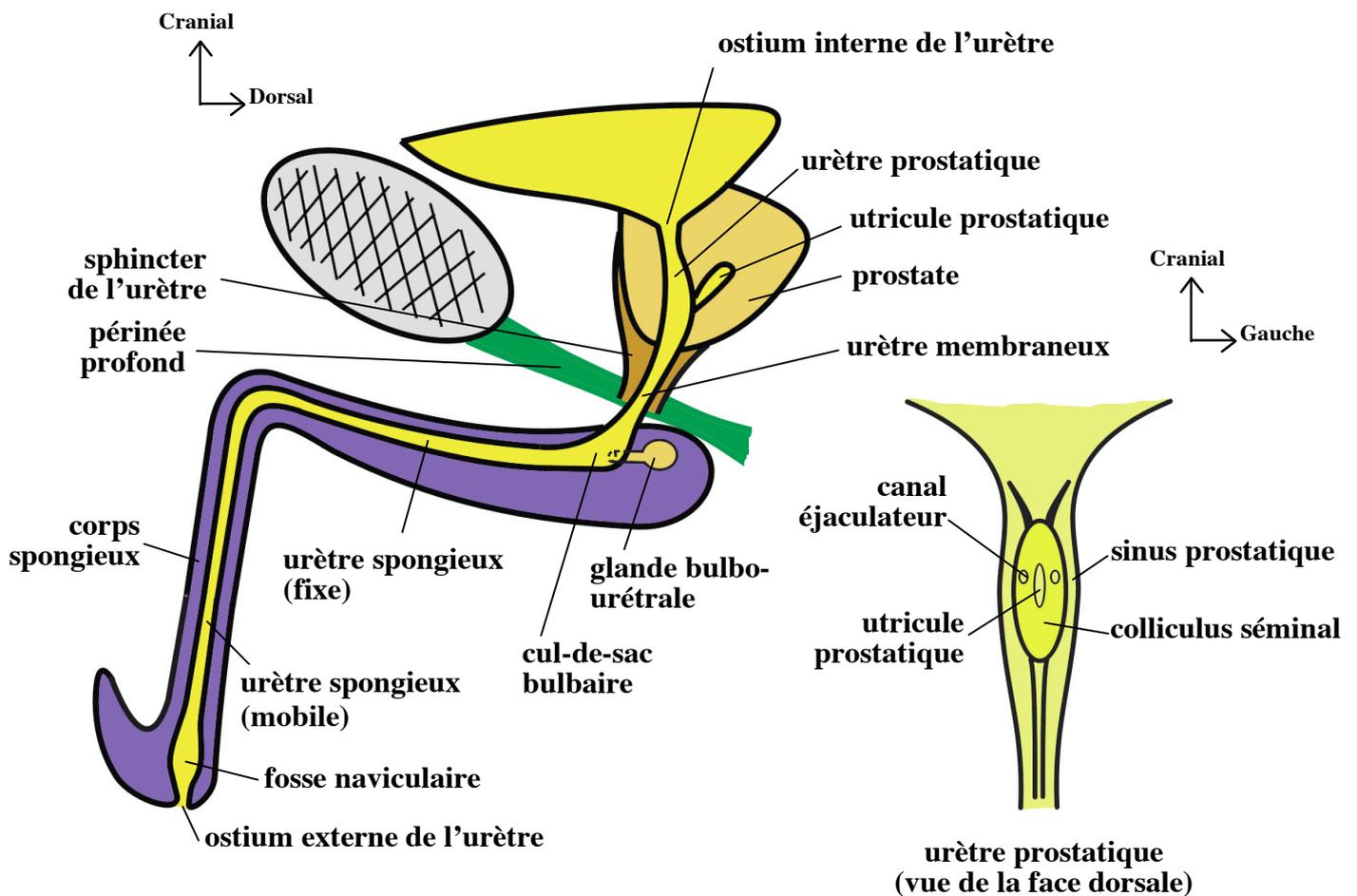

urètre masculin (coupe sagittale médiane)