cranial
↑
gauche →

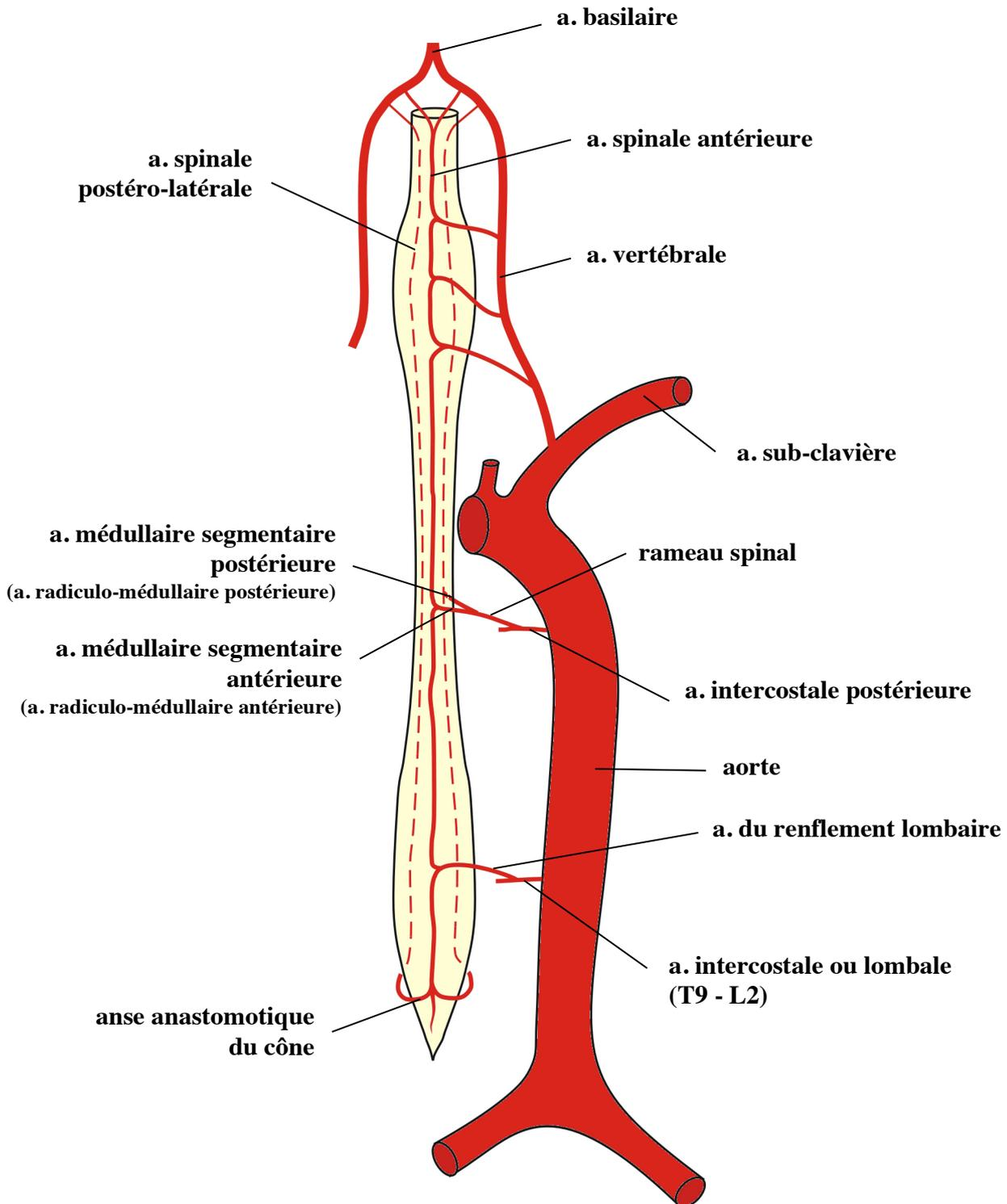

Vascularisation artérielle de la moelle (vue ventrale)

(Les artères médullaires segmentaires postérieures ne sont représentées qu'au niveau thoracique)



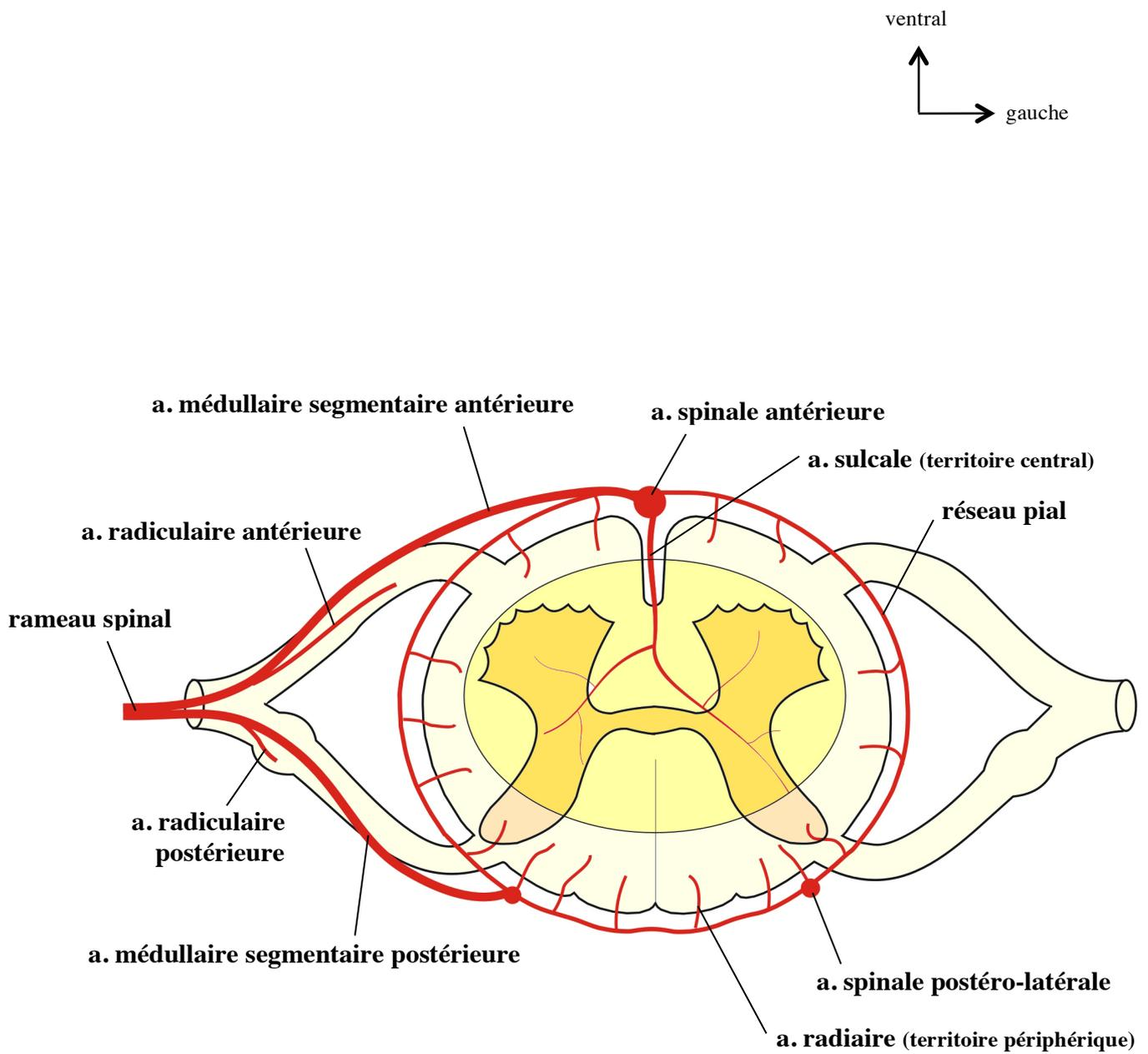

**Vascularisation artérielle de la moelle et territoires
(Coupe horizontale)**



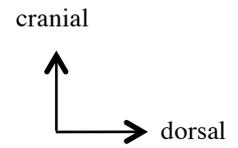

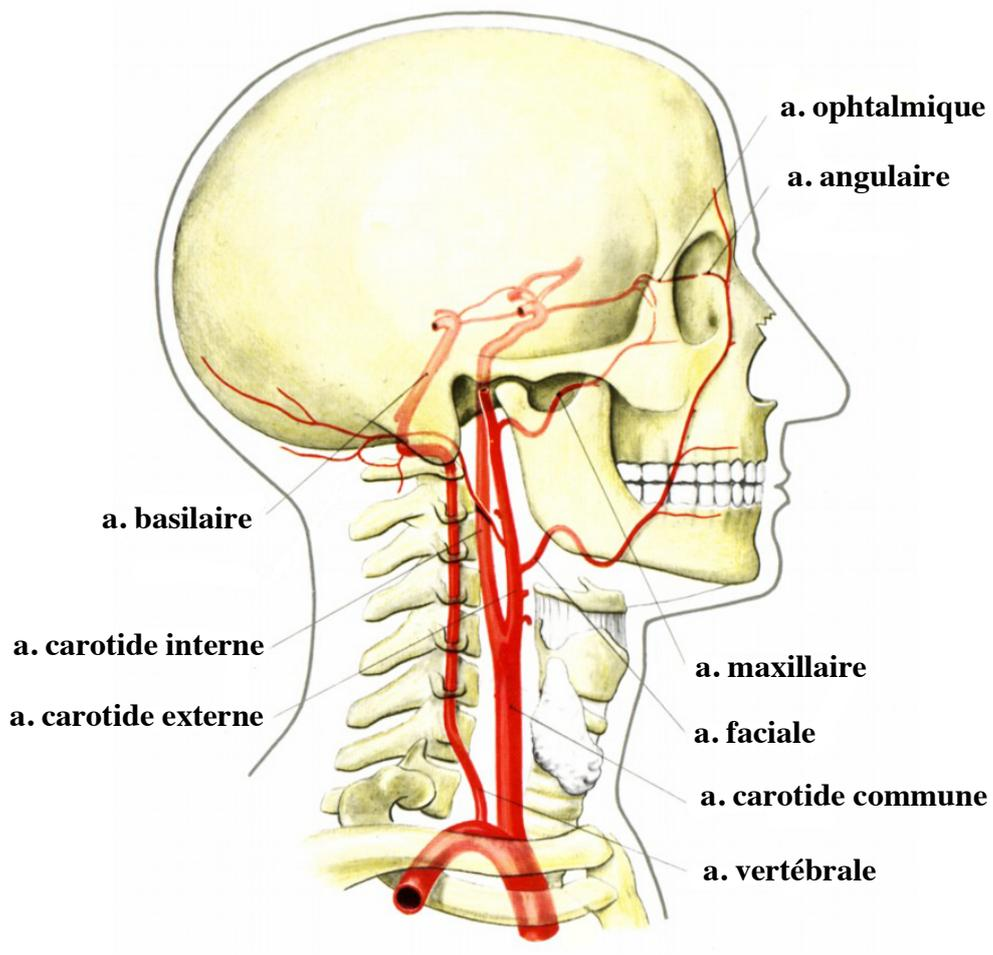

Sources artérielles de la vascularisation de l'encéphale
(d'après G. Lazorthes)

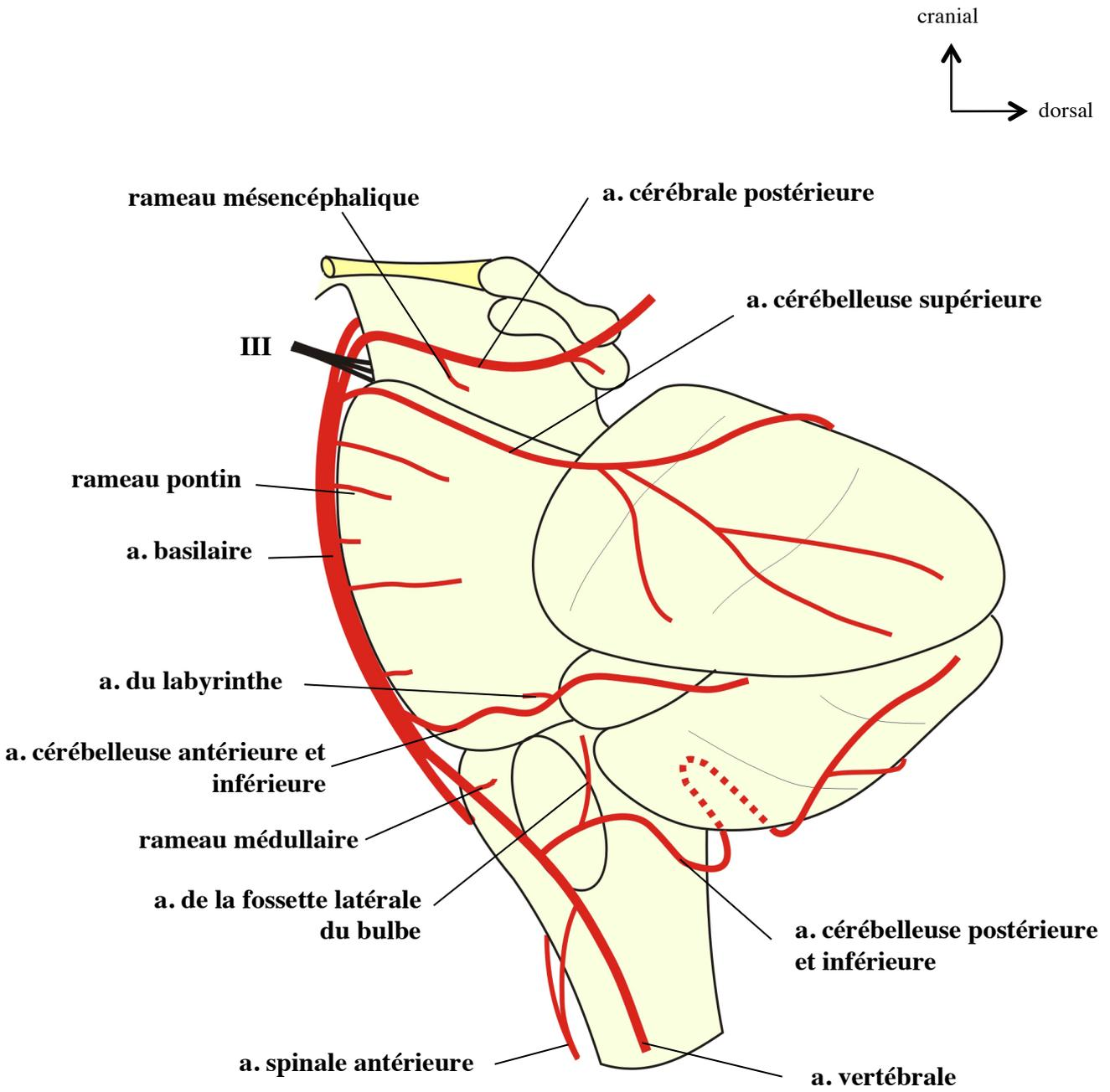

**Vascularisation du tronc cérébral et du cervelet
(vue latérale)**



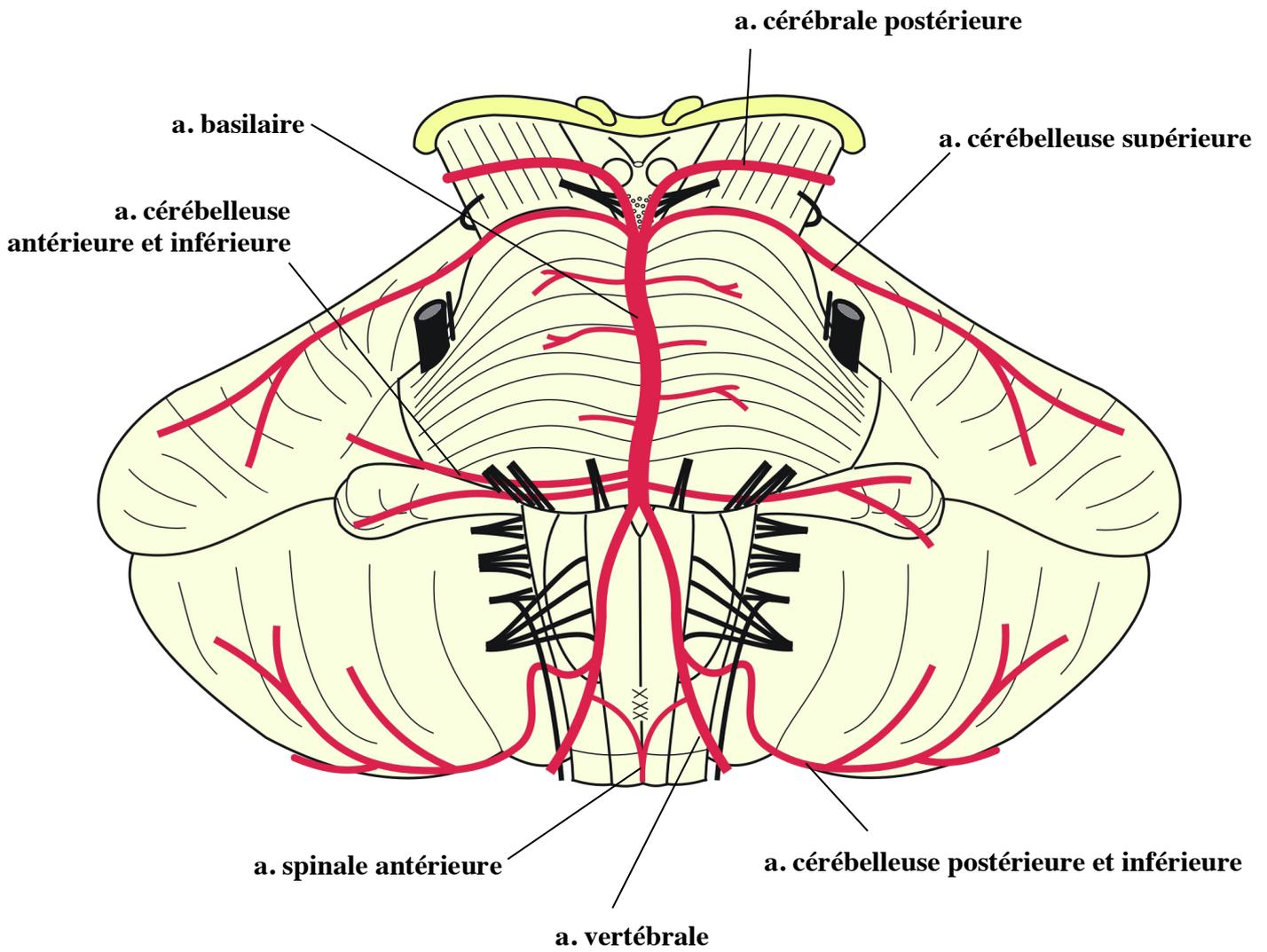

**Vascularisation du tronc cérébral et du cervelet
(vue antérieure)**



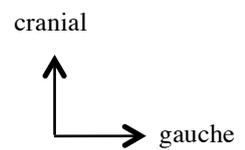

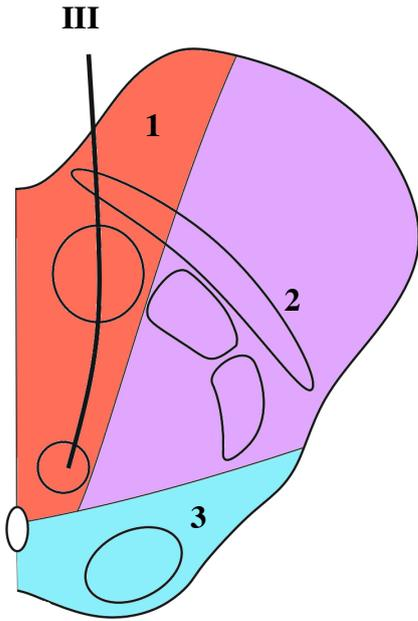

Pont (coupe passant par le sillon bulbo-pontique)

Mésencéphale (coupe passant par le colliculus supérieur)

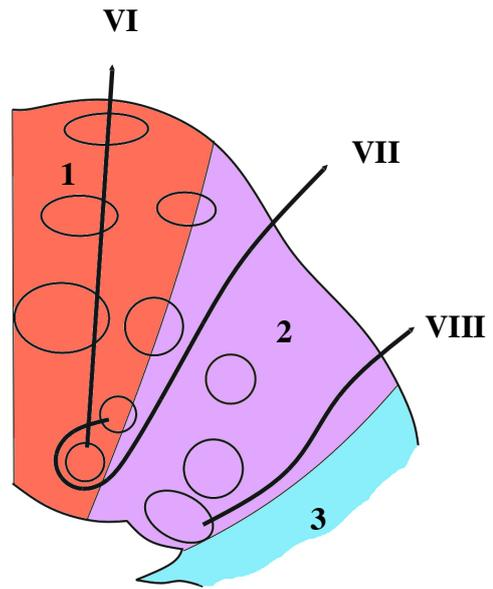

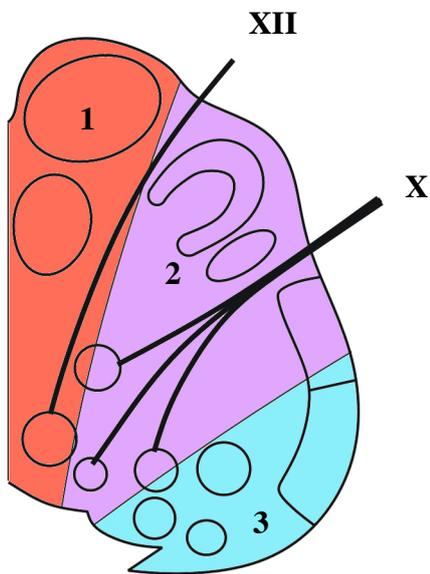

Moelle allongée (coupe passant par l'olive)

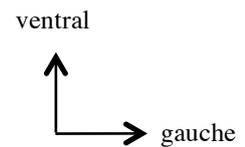

Les territoires artériels du tronc cérébral

- 1 : territoire antérieur
- 2 : territoire latéral
- 3 : territoire postérieur



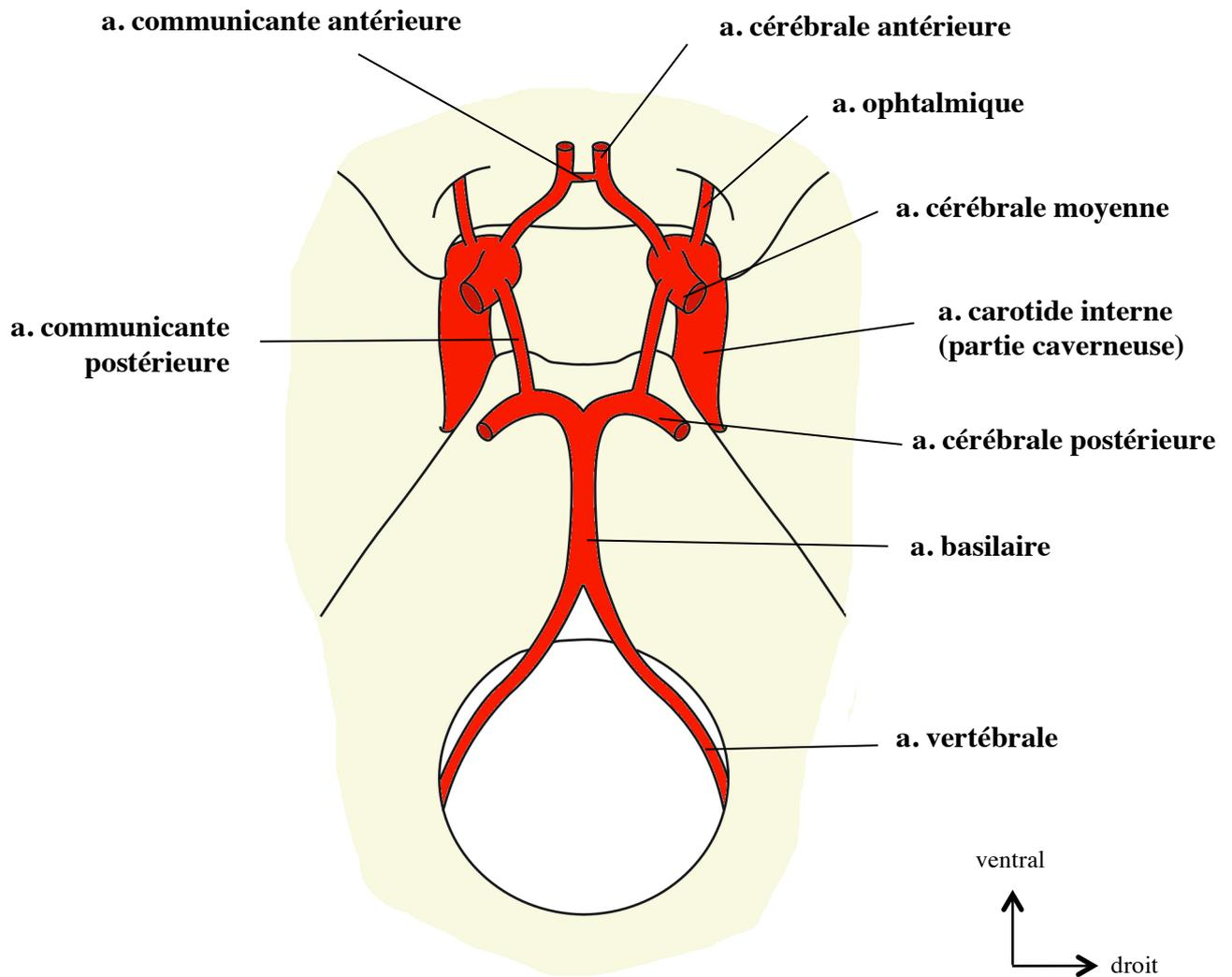

Vue endocranienne de la base du crâne et sources artérielles de la vascularisation de l'encéphale



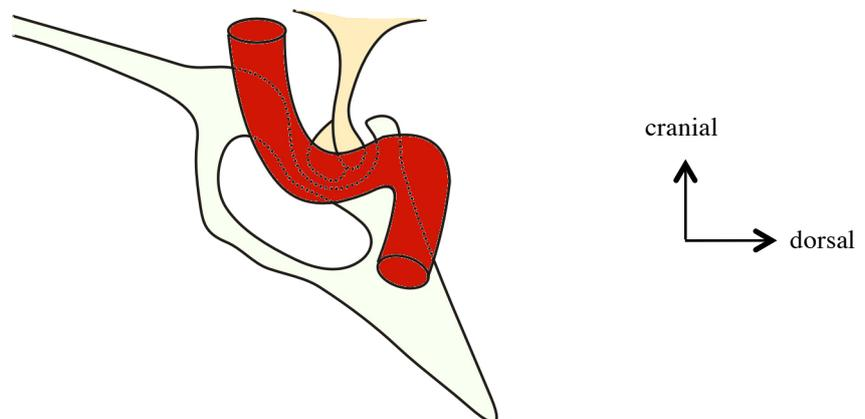

Vue schématique du siphon carotidien à la face latérale du corps du sphénoïde



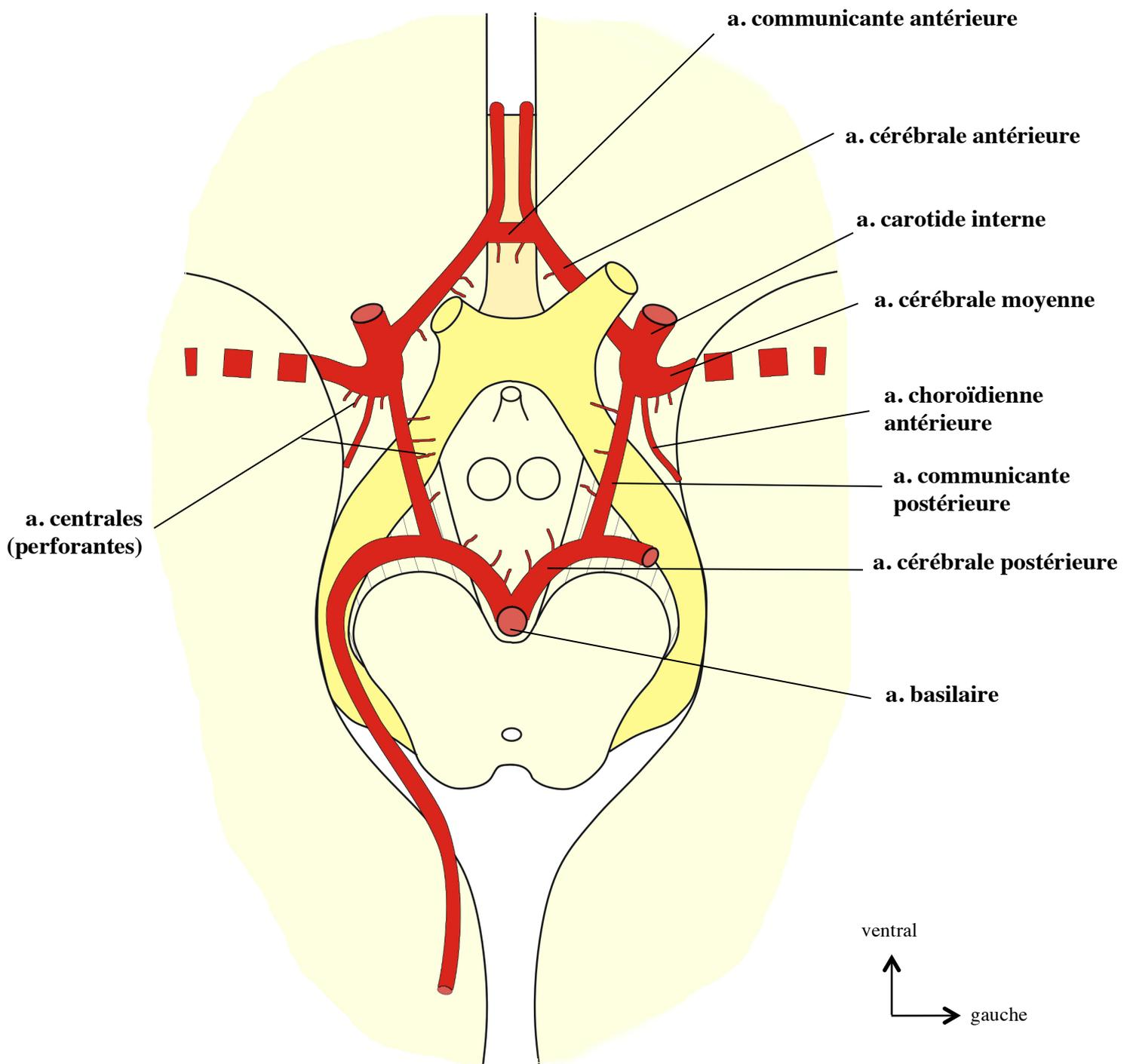

**Le cercle artériel du cerveau
(vue inférieure du cerveau)**



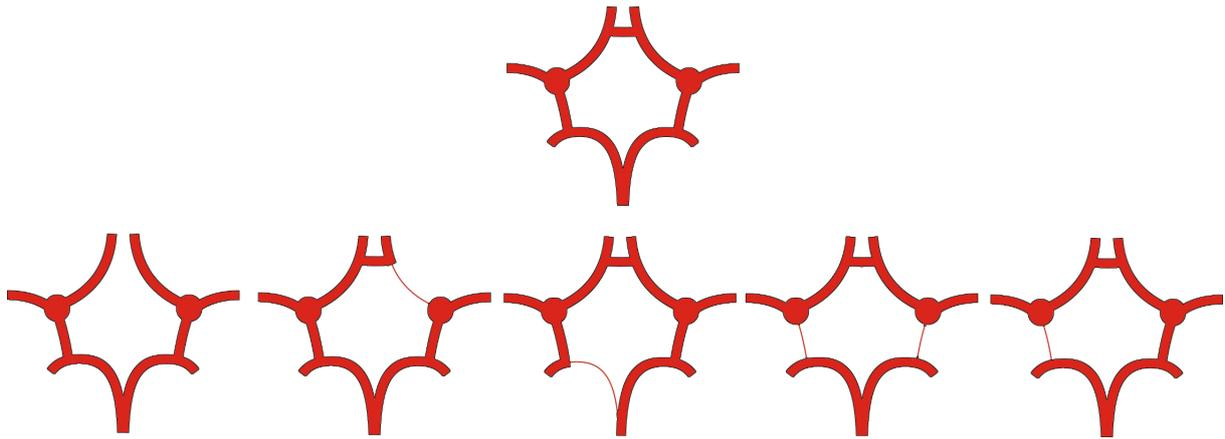

Quelques variations du cercle artériel avec absence ou hypoplasie de certains segments

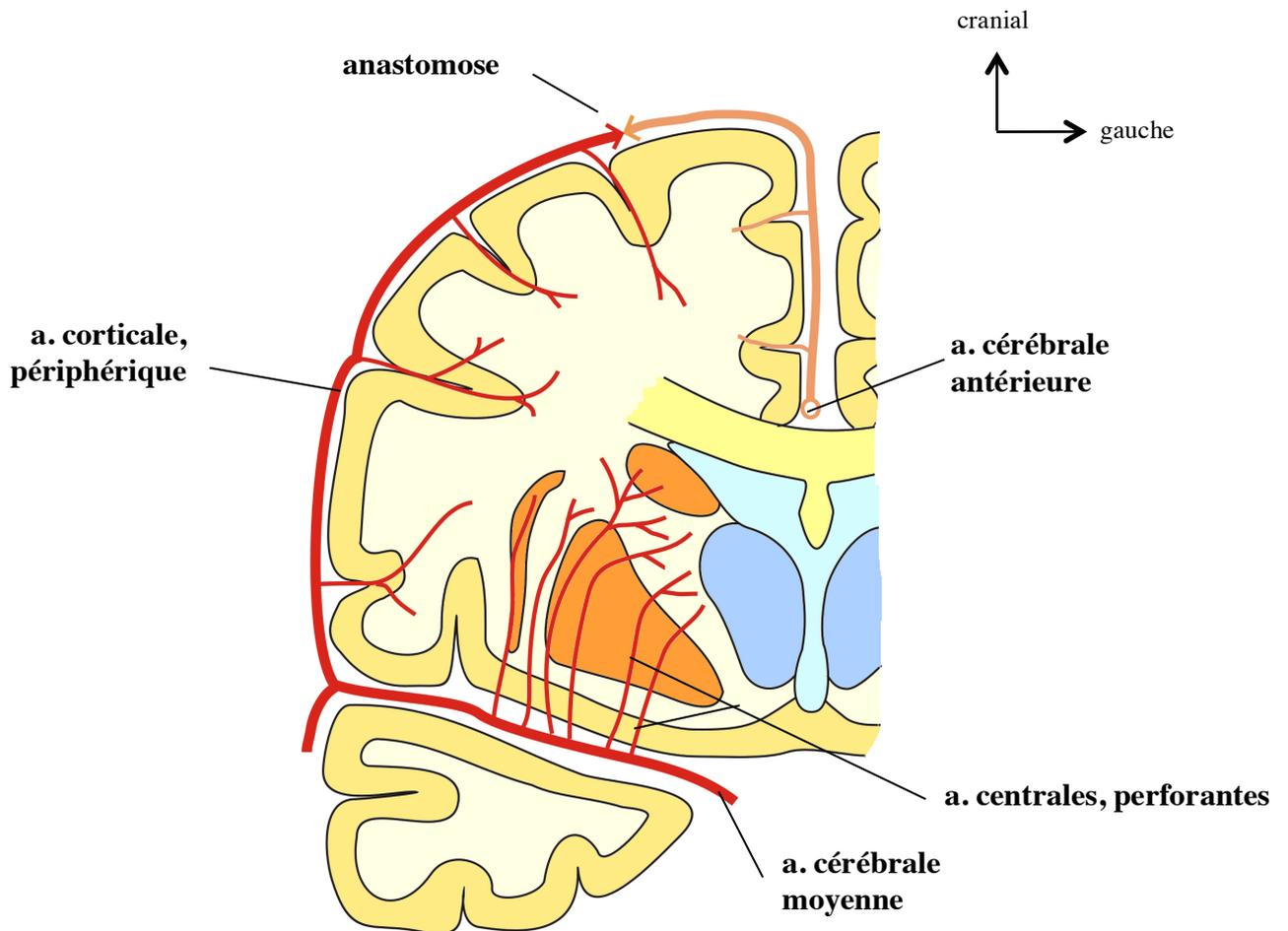

**Représentation schématique des artères cérébrales
(coupe frontale du cerveau)**

cranial



dorsal



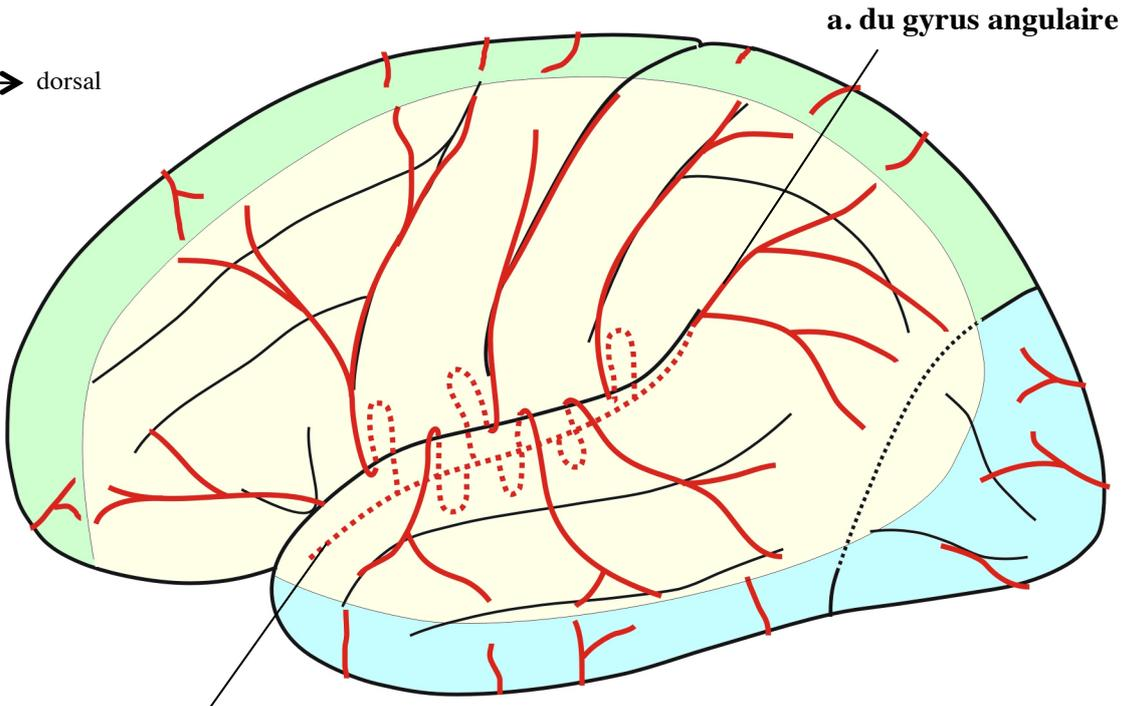

a. du gyrus angulaire

a. cérébrale moyenne

a. peri-calleuse

a. choroidienne postérieure

a. callosomarginale

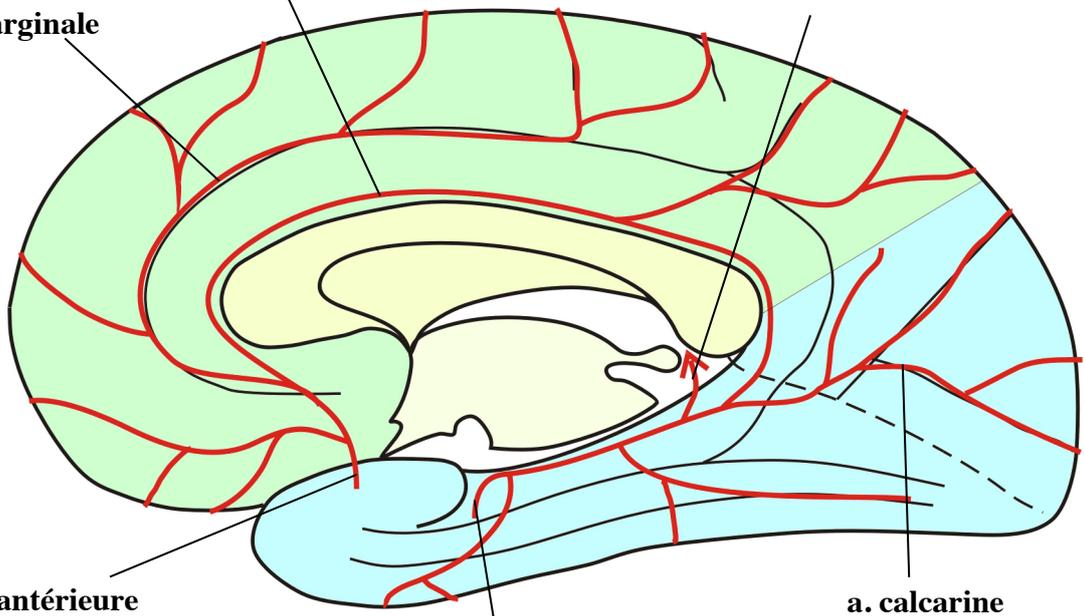

a. cérébrale antérieure

a. calcarine

a. cérébrale postérieure

Les artères corticales, périphériques

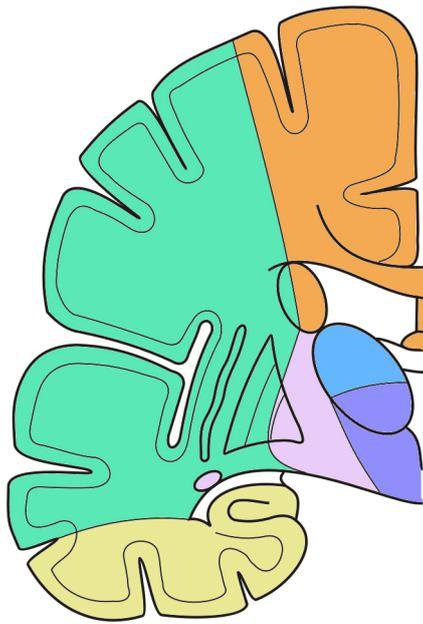

coupe frontale

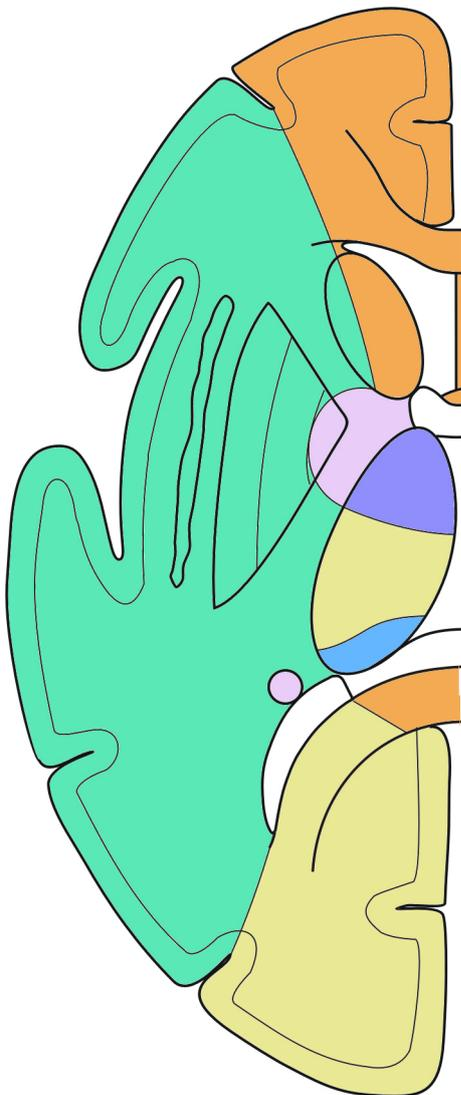

coupe horizontale

-   a. cérébrale antérieure
-   a. cérébrale moyenne
-   a. cérébrale postérieure
-   a. communicante postérieure
-   a. choroïdienne antérieure
-   a. choroïdienne postérieure



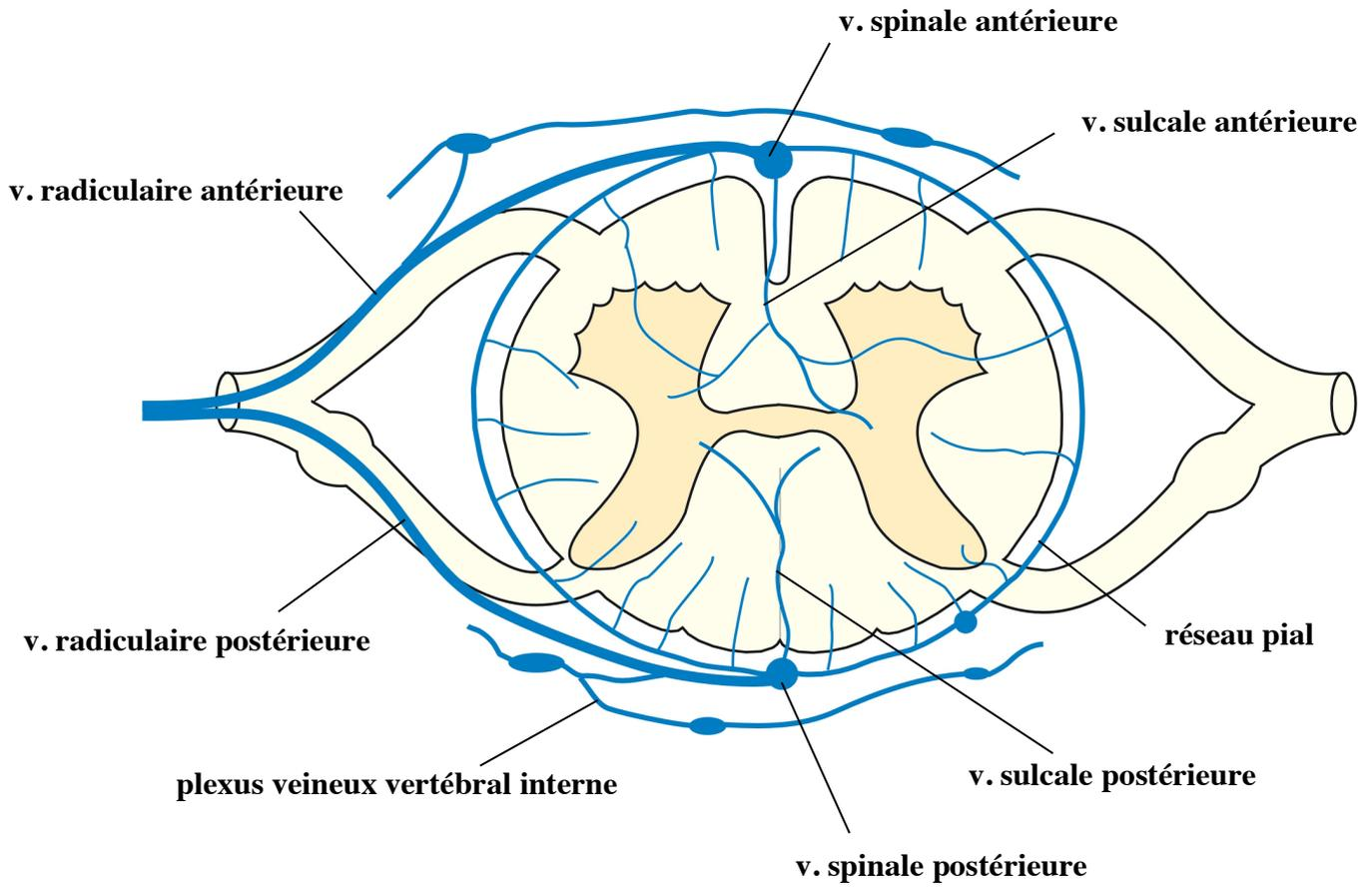

Vascularisation veineuse de la moelle

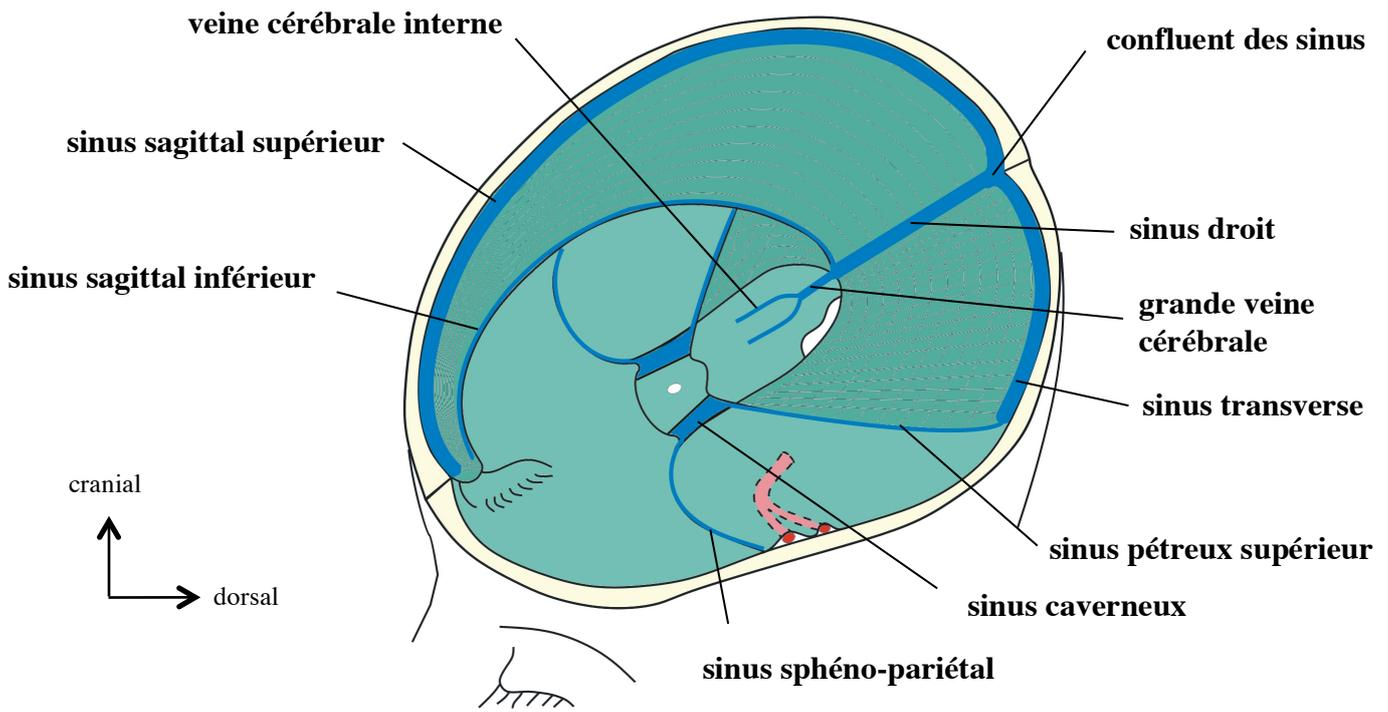

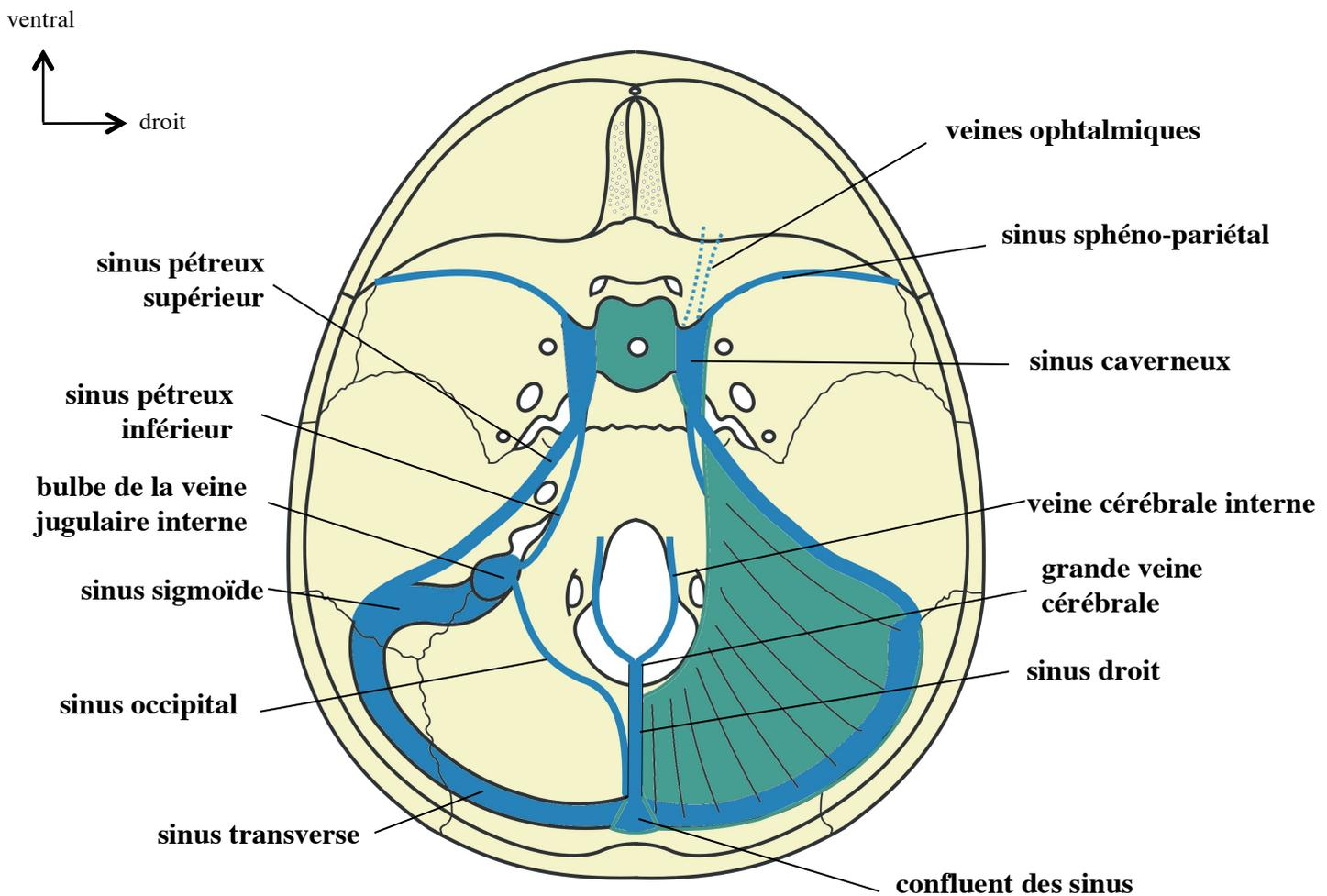

Les sinus de la dure-mère



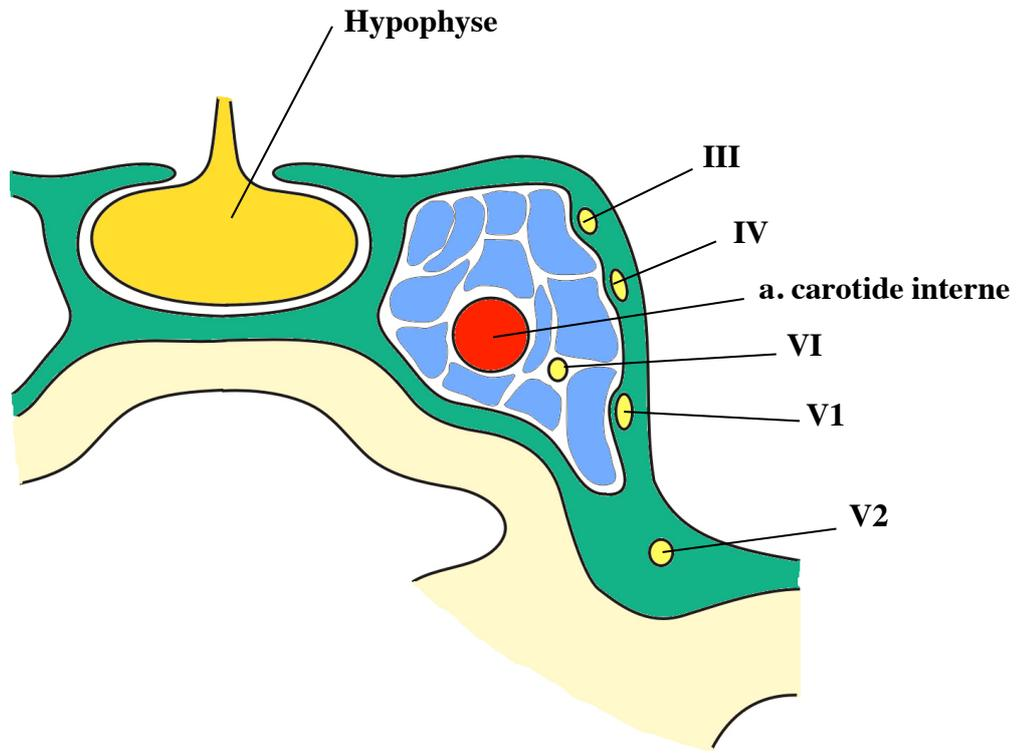

cranial
 ↑
 gauche →

Le sinus caverneux
 (coupe frontale)

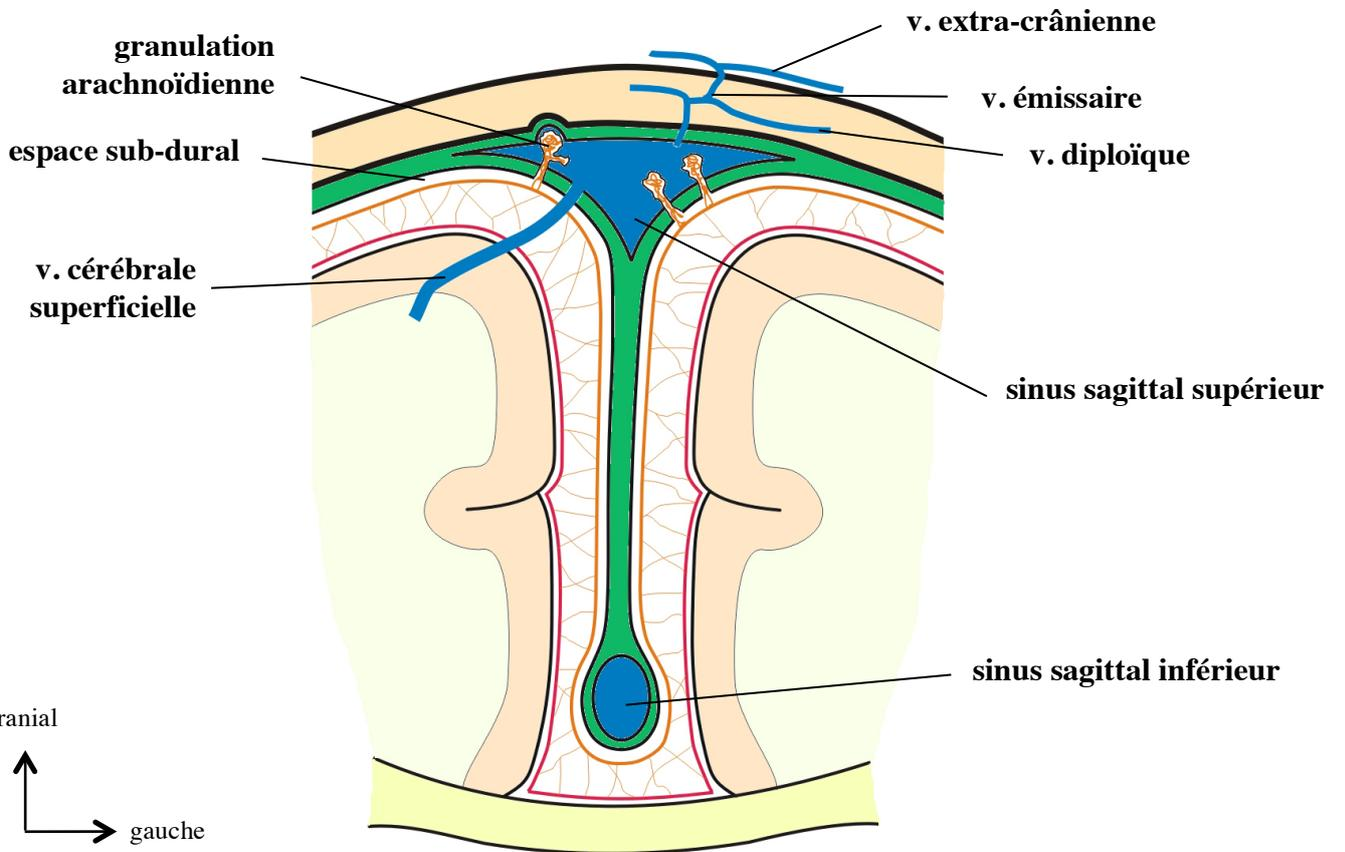

cranial
 ↑
 gauche →

Sinus sagittal supérieur



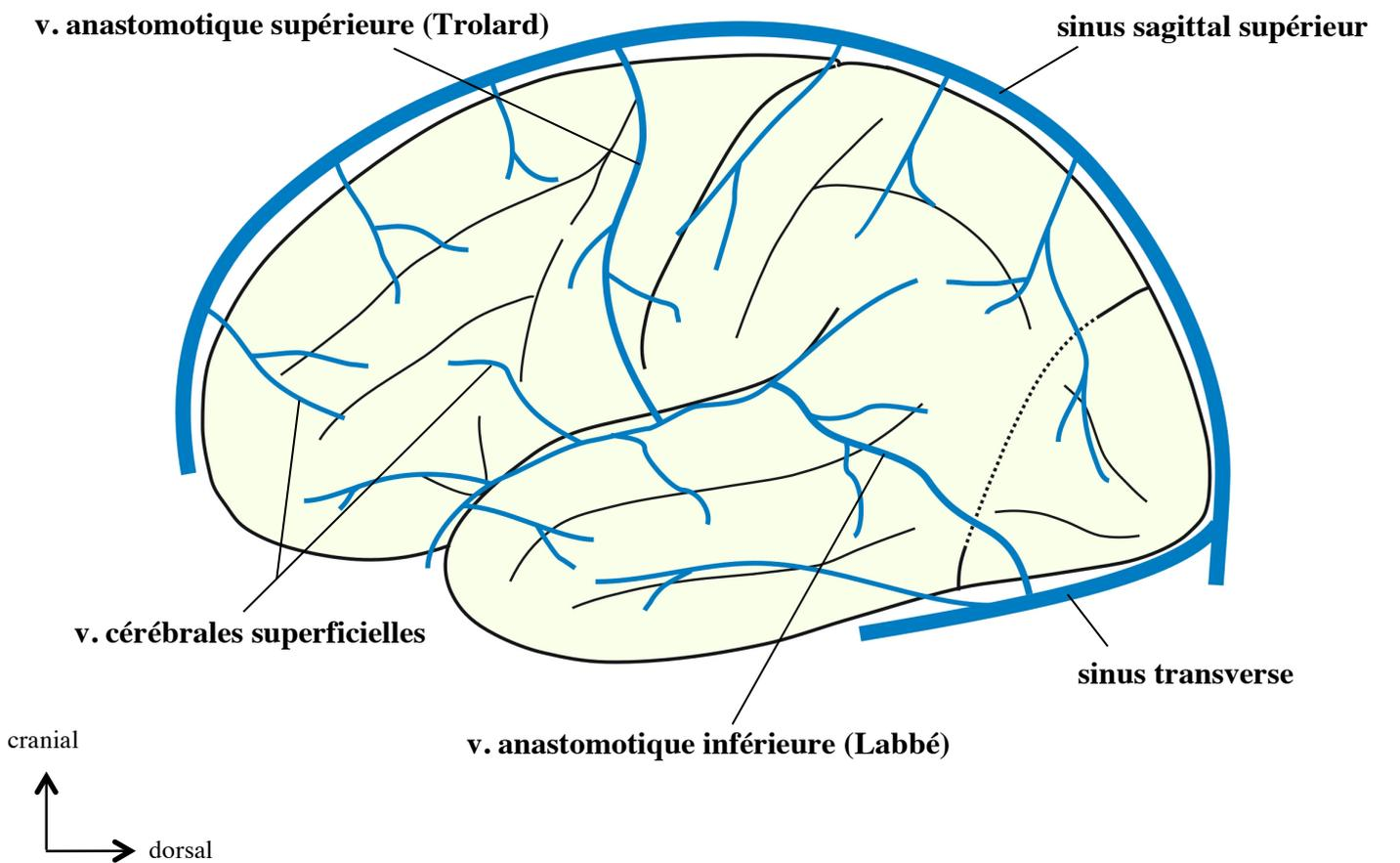

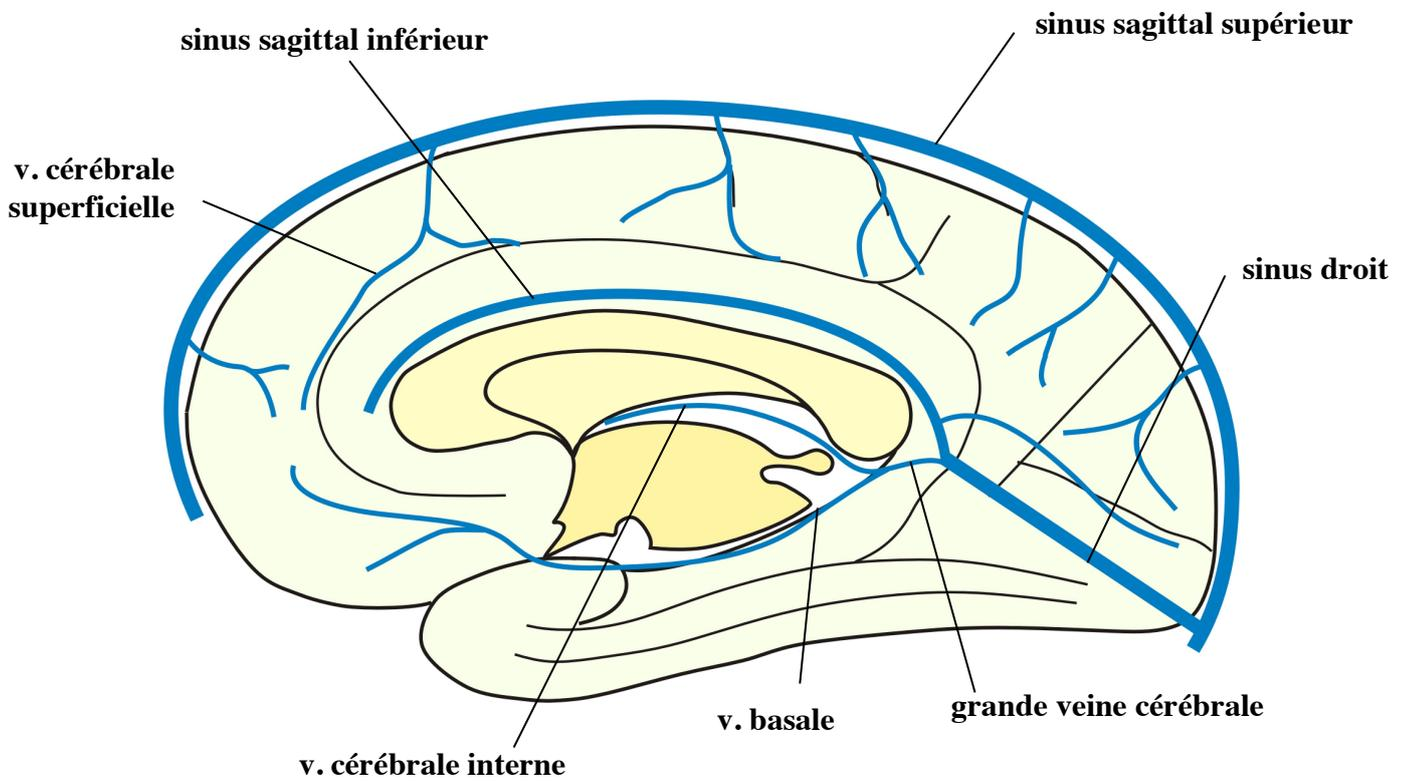

Les veines cérébrales



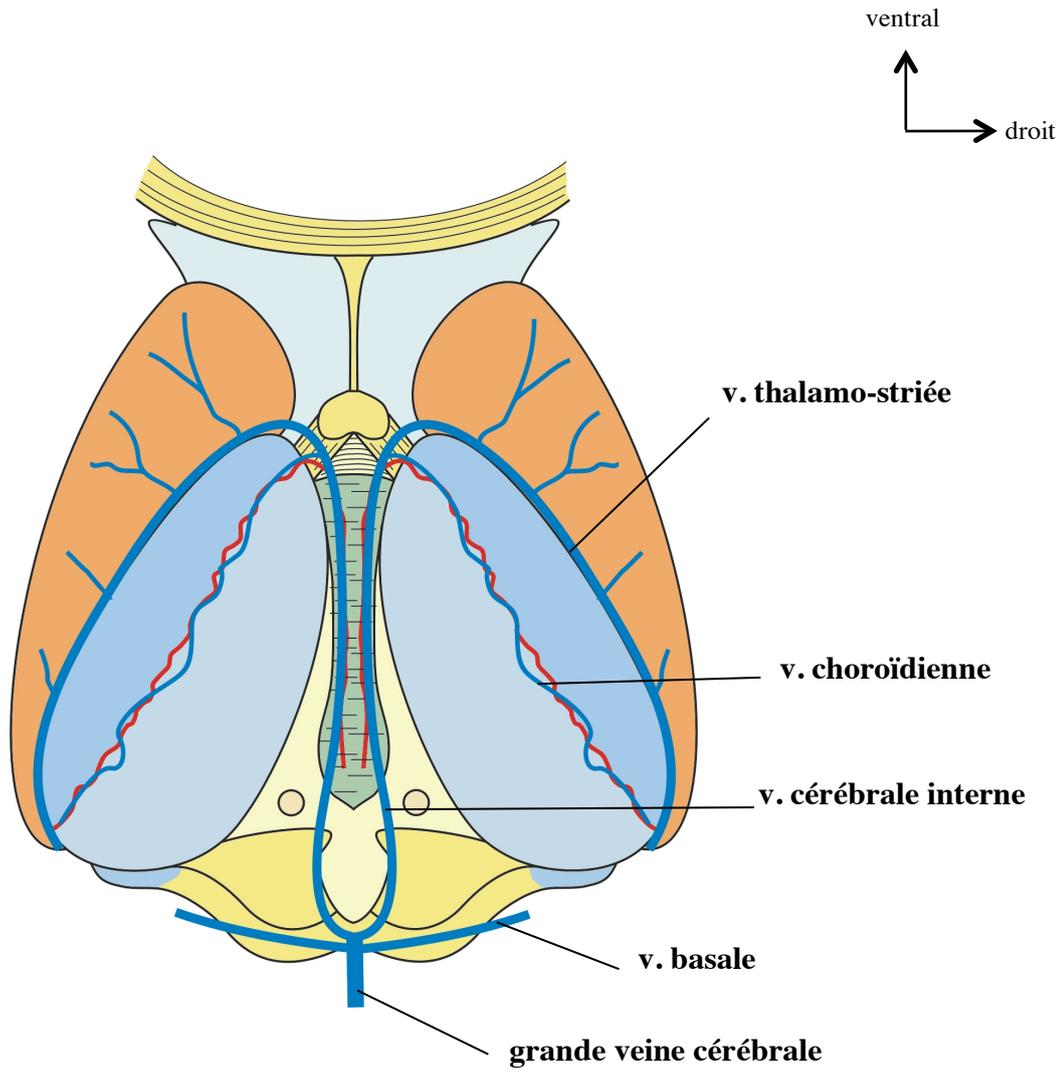

Les veines centrales dans la fissure transverse



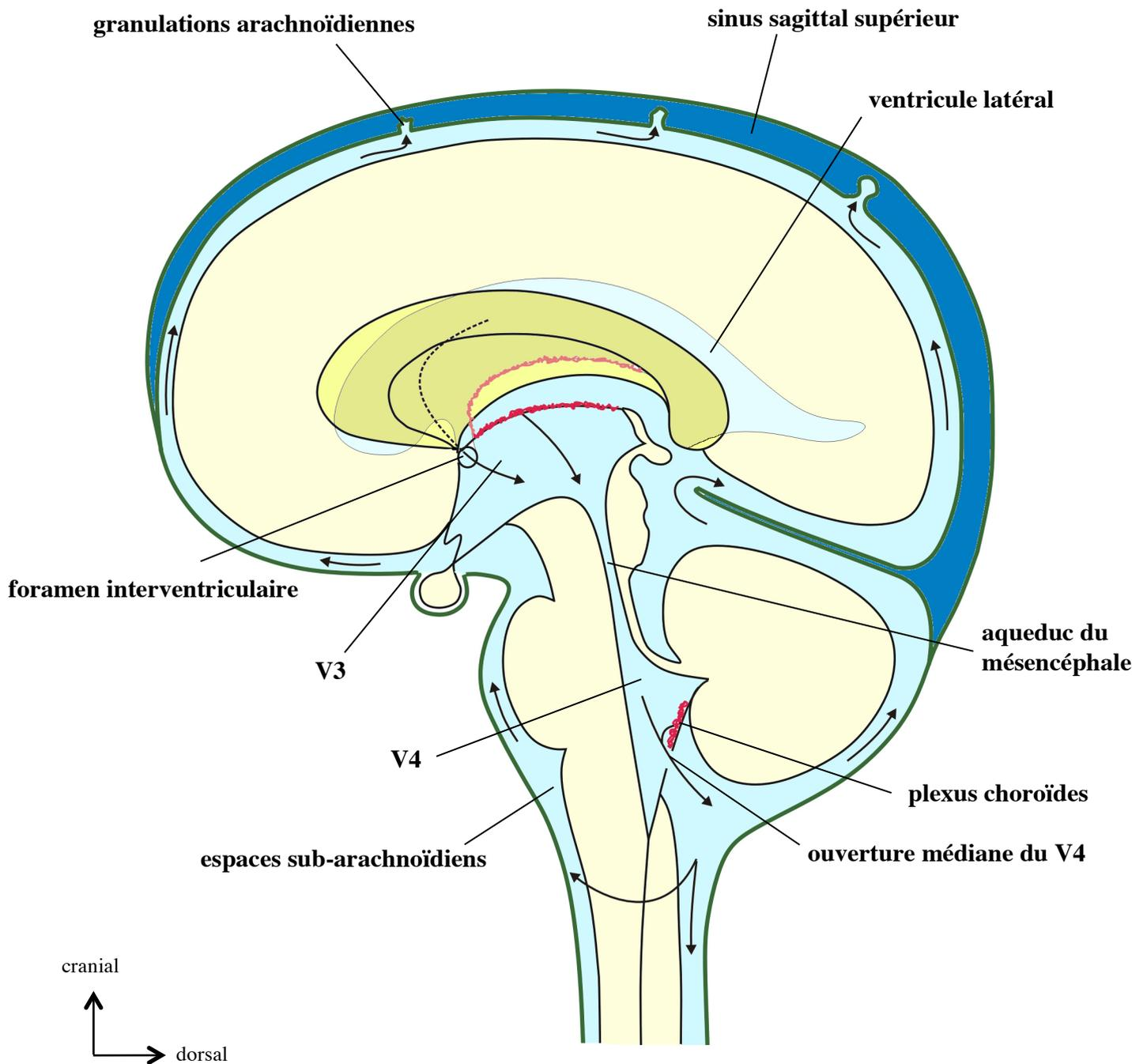

Circulation du liquide cérébro-spinal



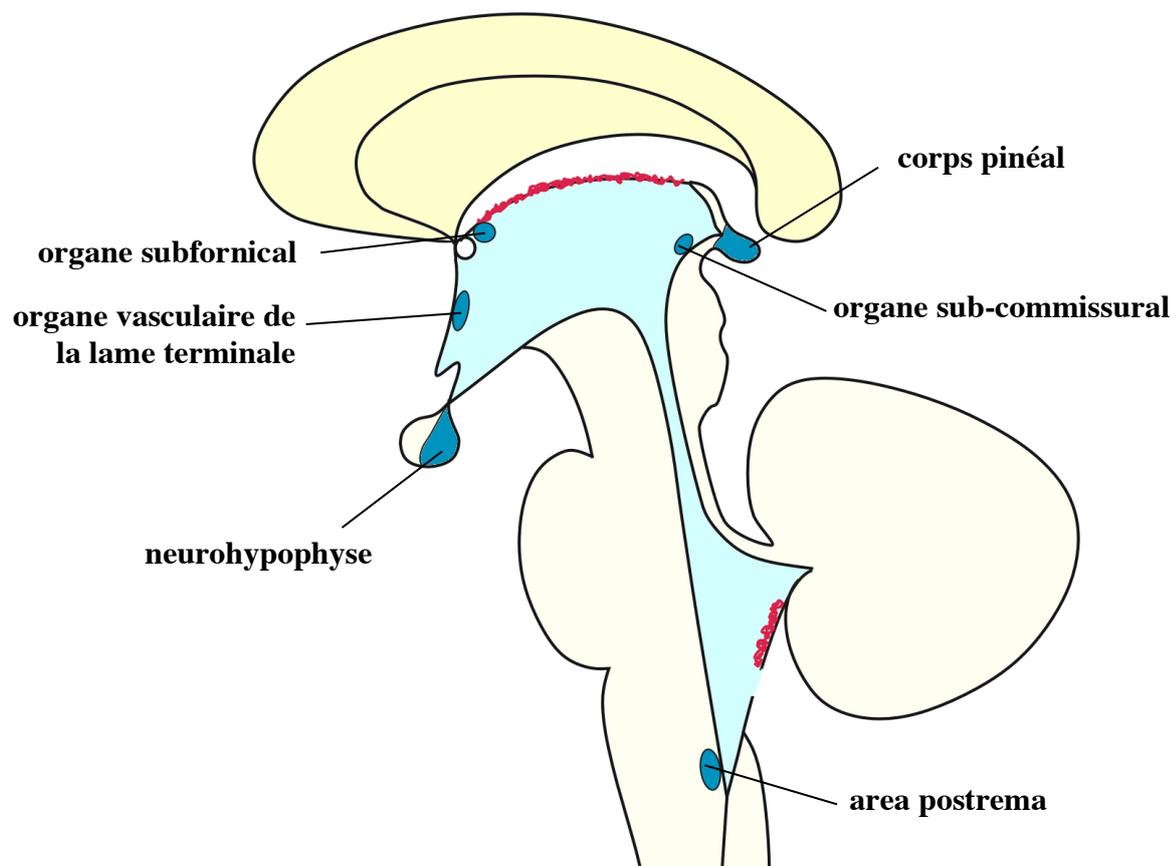

Les organes circumventriculaires